

# Douleurs sous unguéales



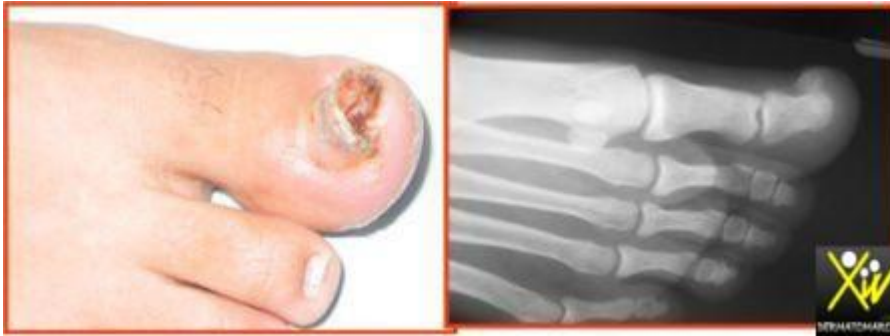

Mlle. Asmaa, 17 ans a été soumise à des microtraumatismes répétés depuis 1 an

Elle consulte pour des douleurs sous unguéales apparues il y a 4 mois.

Une radiographie standard est demandée.

Quel sont les diagnostics que vous évoqués ? Quelle est la conduite à tenir ?

## Conduite pratique (Solution)

Diagnostics évoqués :

- Verrue sous unguéale
- Fibrome
- Exostose
- Ostéocondr
- Kératoacanthome
- Il s'agit d'une exostose sous unguéale

Le traitement en est chirurgicale.

Pr S.Chiheb



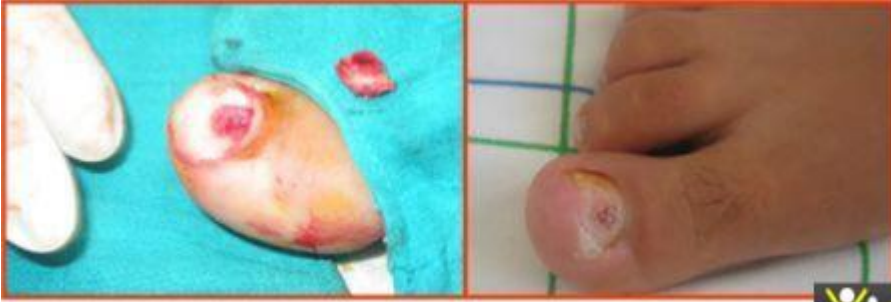

Contrôle (1 ser

