

# Deux plaques érythémateuses du visage.

Ces deux patients consultent pour Deux plaques érythémateuses du visage.



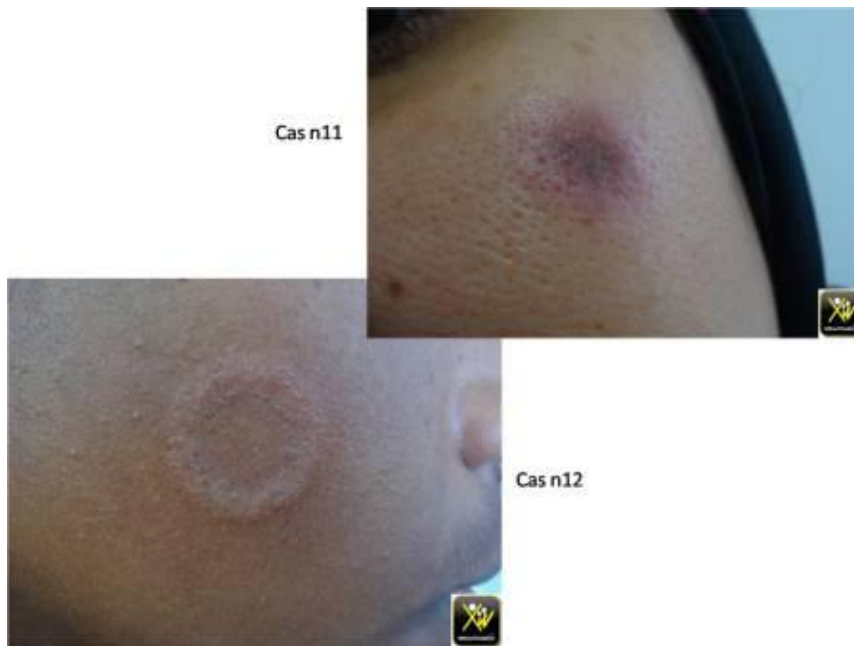

Deux plaques érythémateuses du visage.

Cas n11: avec une atrophie centrale rugueuse.

Cas n12: La plaque est prurigineuse, avec une bordure microvesiculeuse et un centre guéri.

Quels sont les diagnostics à évoquer?

## Conduite pratique (solution)

Cas n11: Lupus érythémateux chronique.

Cas n12: Dermatophytie.