

Deux éruptions du visage.

Ces deux éruptions du visage impliquent deux conduites pratiques distinctes et nécessitent donc une décortication sémiologique:



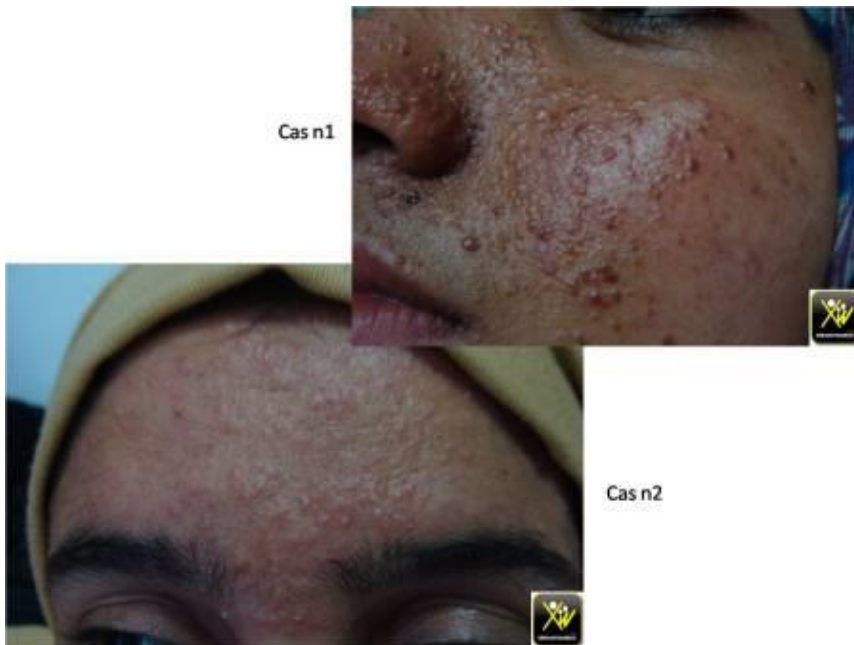

Deux éruptions du visage.

Cas n1: L' éruption existe depuis l'enfance et est associée a d'autres signes cutanés et intellectuelles.





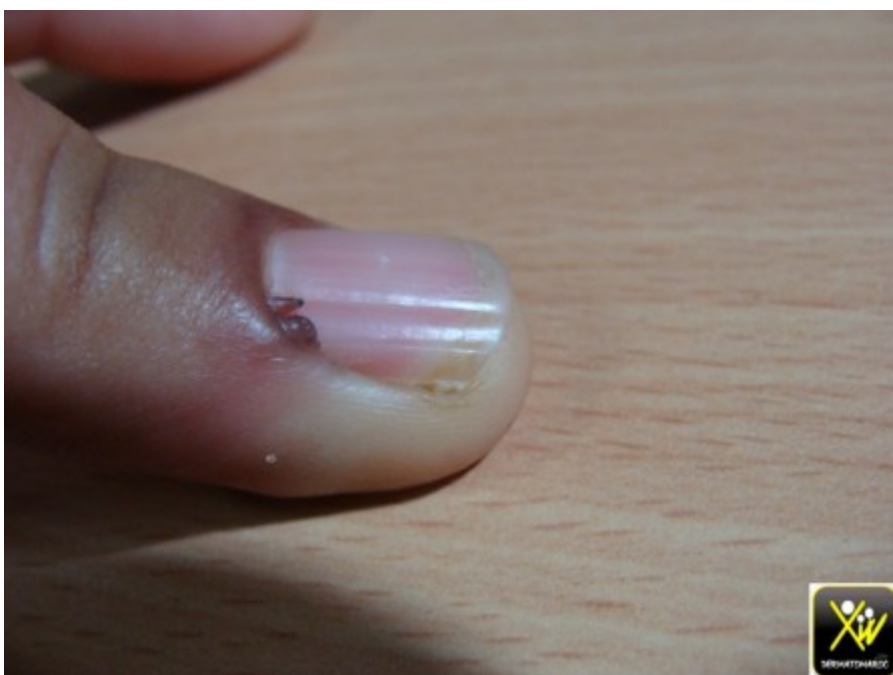

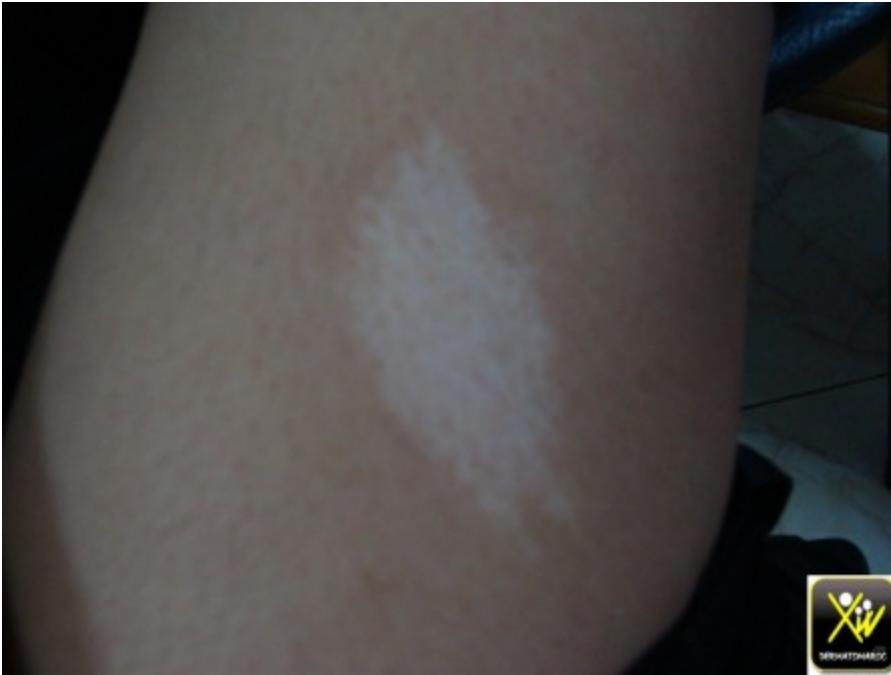

Cas n2: L'éruption est acquise et isolée.

Quels diagnostics évoquez vous et quelle conduite proposer?

Conduite pratique (solution)

Cas n1: Sclérose tubéreuse de Bourneville

Cas n2: Acné corticoinduite

Le 1er nécessite un suivi étroit par un pédiatre.

Le 2d nécessite un arrêt des dermocorticoides, un traitement par cyclines et un conseil sur les méfaits de l'automedication