

Dermite séborrhéique et traitement traditionnel.

Ce nourrisson présente deux cicatrices symétriques des fesses.



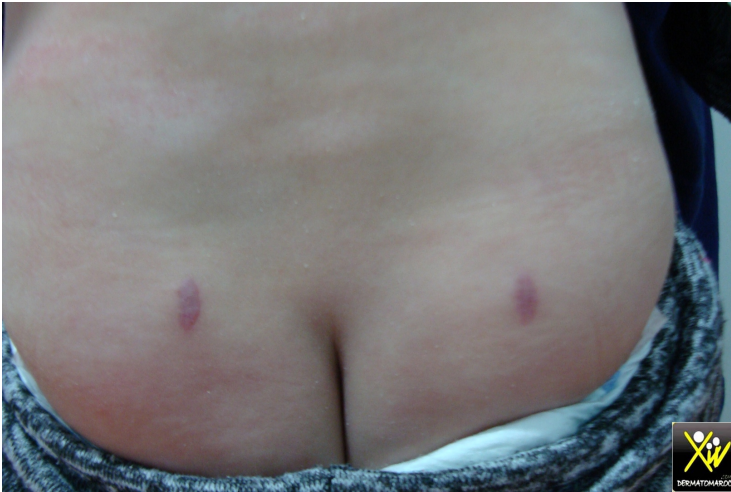

cicatrices symétriques.

A l'examen, le nourrisson est en bonne santé, les cicatrices sont hypertrophiques, non douloureuses, ailleurs il a une dermite séborrhéique.

A quoi vous pensez?

Que faut-il traiter?

Conduite pratique (solution).

Cicatrices de traitement traditionnel de dermite séborrhéique.

En effet, à l'interrogatoire, les parents avouent faire subir leur enfant à des séances de scarifications pour cette dermatose érythémato squameuse.

Il faut traiter la mentalité de la population qui pratique ou fait subir ces traditions.