

DERMATOMAROC N6- 14^é année

Chers tous

Dermatomaroc vous souhaite de joyeuses fêtes et de bonnes vacances d'été, tout en insistant sur les gestes barrières pour limiter au maximum les dégâts de la pandémie covid.

C'est avec joie et plaisir que **Dermatomaroc** met en ligne le 6^é numéro de cette 14^é année de son existence.



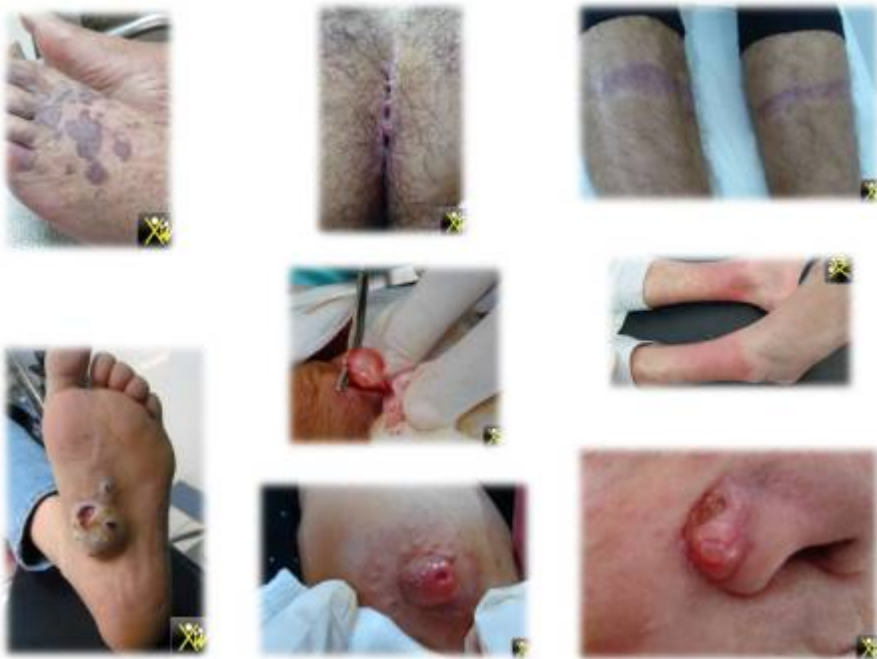

Découvrez huit nouveaux cas de dermatologie pratique dans cette mise à jour:

- Une très rare tumeur **plantaire** handicapante.
- Une tumeur **faciale** assez fréquente qui peut être mutilant.
- Une tumeur ulcérée du **mamelon**, qui déprime.
- Une tumeur douloureuse du **poignet**.
- Des tumeurs violacées des **membres**.

- des **ulcérations inter fessières** qui attendent votre soutien pour évoquer des diagnostics.
- Deux dermatoses des jambes: la première est **en bande**, la seconde est **en plaque**.

Bonnes navigation en compagnie de **Dermatomaroc**

Dermatomaroc vous souhaite santé, bonheur et de bonnes fetes de l'AID ADHA MOBARAK.

Dr Douieb AK, dermatologue, webmaster.

Dernière mise a jour le 18-07-2021.

Bonne Lecture en compagnie de **Dermatomaroc** .