

# DERMATOMAROC 8th update



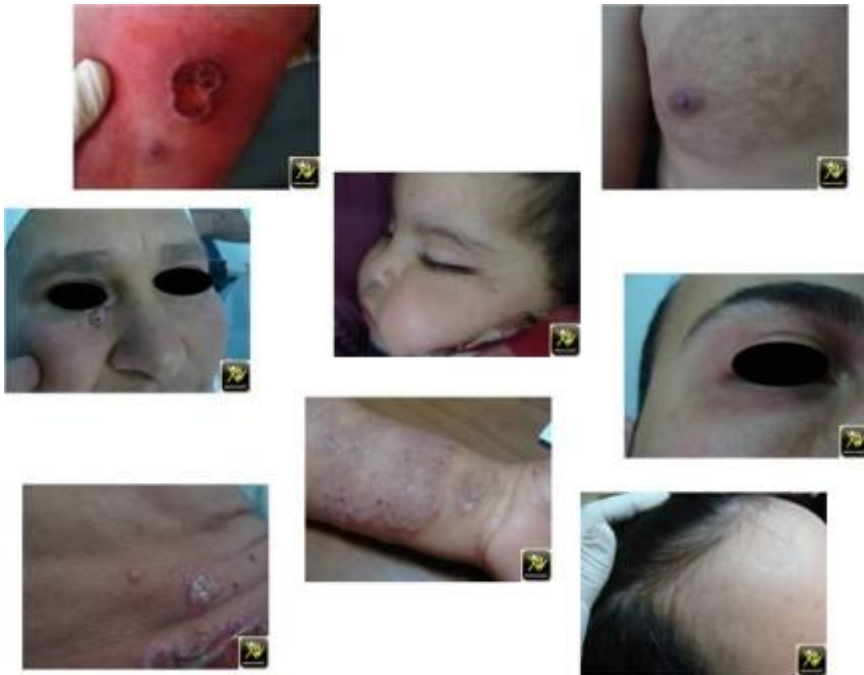

**DERMATOMAROC** vous offre 9 nouveaux cas cliniques pour cette 8<sup>eme</sup> mise à jour.

Deux cas de purpura de l'enfant à ne pas rater, l'un **mécanique** le deuxième **médical**.

Deux cas de macules peri areolaire à connaître, le premier **programmé** et le deuxième peut etre **contagieux**.

Deux cas de dermatose vesiculo bulleuses qu'il faut diagnostiquer rapidement pour un bon pronostic, l'une **spécifique** de la grossesse l'autre **non**.

Et enfin deux cas pour diagnostic, qui attendent votre aide, l'un **ulcéré** et l'autre **alopécique**, merci d'avance.

Dernière mise à jour le 07/09/2015

Dr Douieb Attafi Khalled, Webmaster de **DERMATOMAROC**