

Dépigmentation linéaire de l'hémiface.

Cet enfant a vu s'installer une Dépigmentation linéaire de l'hémiface droite sans traumatisme préalable.



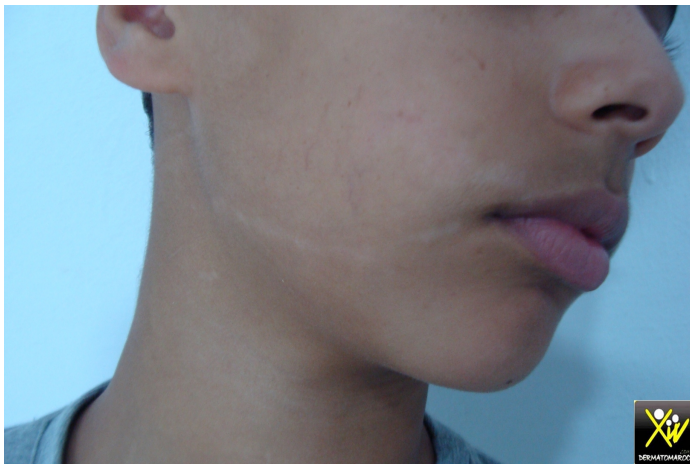

Dépigmentation linéaire de l'hémiface

l'examen retrouve en plus une dépigmentation en îlot sur l'hémilèvre supérieure droite.

Quel est votre diagnostic?

Quelle conduite adopter?

Conduite pratique (solution).

Vitiligo segmentaire. Un traitement par Tacrolimus 1% pommade 2 fois jour avec exposition solaire ou UV par lampe...peut être tenté et ce pendant au moins 6 mois.