

# Dépigmentation en Damier



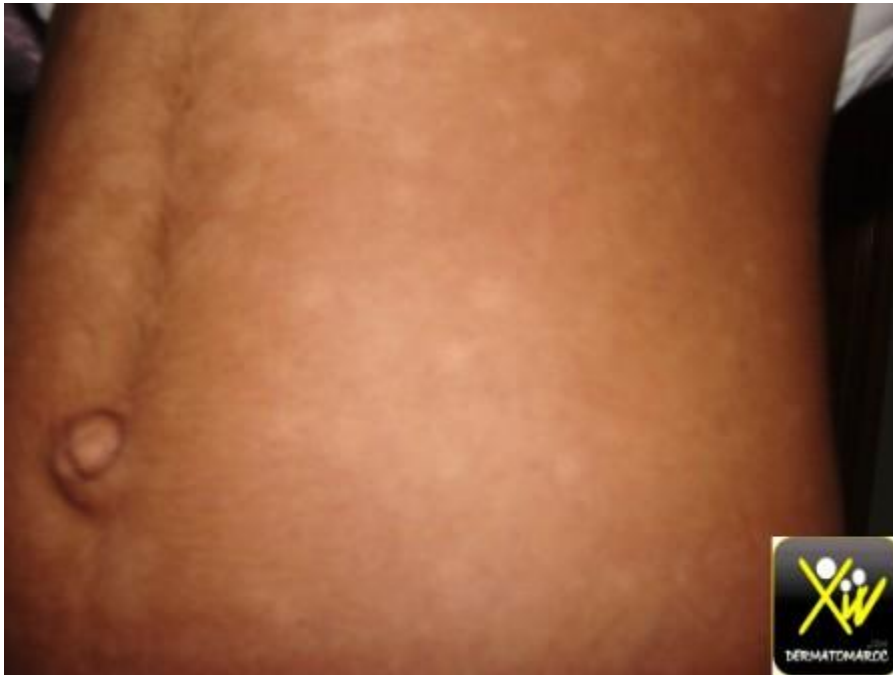

Cette fille de 21 ans, consulte pour l'apparition progressive de macules dépigmentées en damier circonscrites au tronc, sans pathologie cutanées ou générale au par avant . quel est votre diagnostic et votre conduite?

En anglais, on l'appelle. « erythema ab igne », généralement secondaire à une exposition à une source de température, frottement.

s'agit-il d'une « dyschromie créole » spécifique des peaux à couleur intermédiaire.