

# Décollement cutané



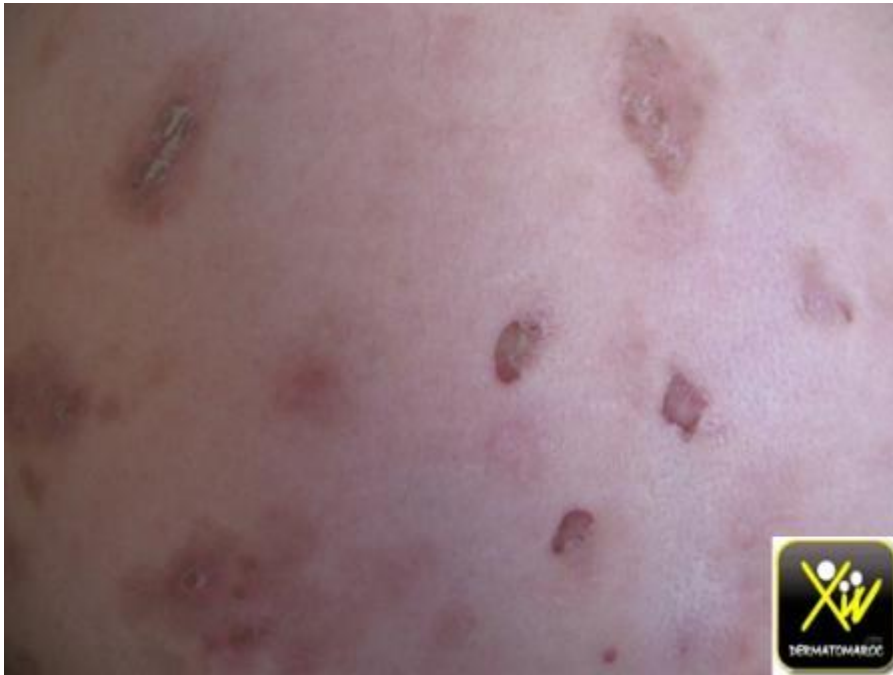

Un homme de 47 ans consulte pour une peau recouvertes de croûtes, il a noté qu'elle se décolle au moindre frottement, avec une gêne buccale. à quoi vous pensez ?

## Conduite pratique (Solution)

Pemphigus superficiel

Signe de Nikolsky positif.

Le diagnostic est confirmé par le clivage intra épidermique à l'histologie cutanée et par l'IFD.

l'évolution est favorable sous corticothérapie per os.

