

Cuticule suintante



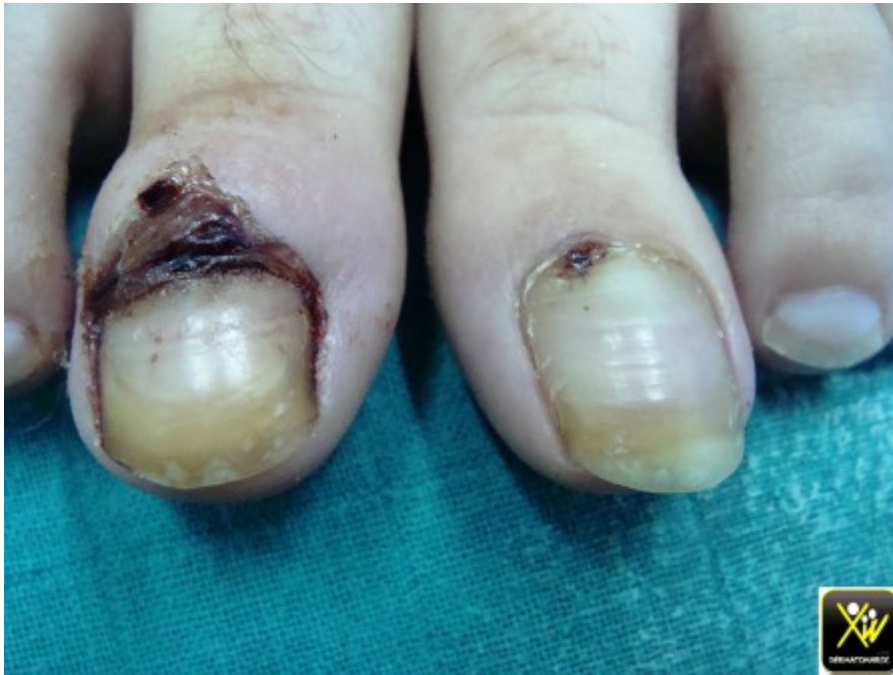

Une fille de 16 ans consulte pour suintement de la cuticule des ongles des gros orteils, qui d'ailleurs ne poussent plus. L'examen retrouve le suintement, l'inegalité de longueur des ongles des gros orteils. L'interrogatoire repris à plusieurs reprises arrive à soulever des soins des ongles. A quoi vous pensez et quelle conduite adoptée?

Conduite pratique (Solution)

Retronychie

C'est une incarnation postérieure des deux ongles probablement due au soin de pédicure vue la bilatéralité de la symptomatologie.

L'avulsion chirurgicale de la tablette de l'ongle retrouve une incarnation postérieure avec des lames unguéales superposées, et met fin au problème.

