

# Covid 19 et dermatoses chirurgicales.

Toutes les dermatoses nécessitant un geste chirurgical ont été reportées; le motif de ces reports est



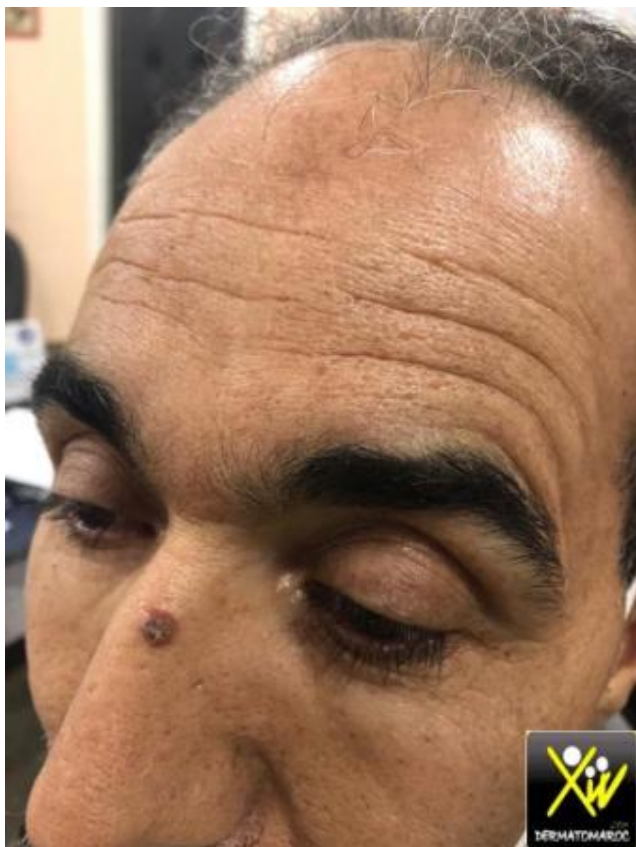

carcinome baso cellulaire.



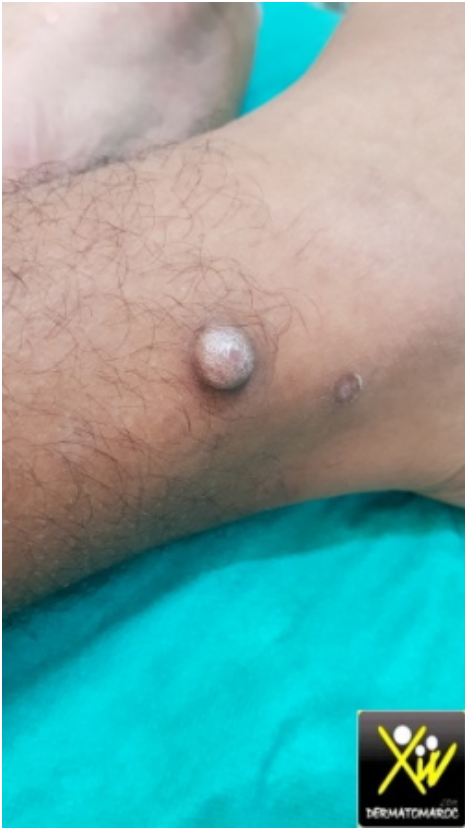

histiocytofibrome.



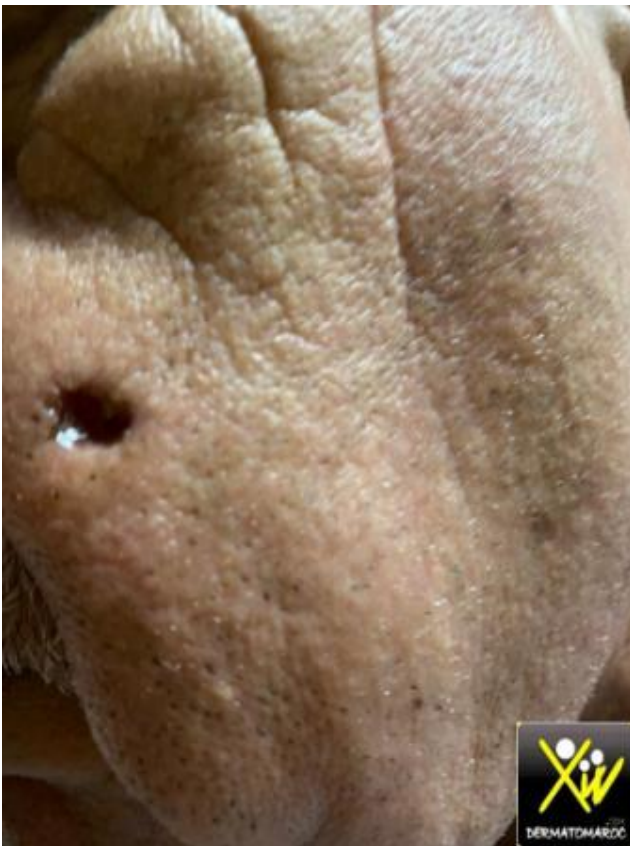

Ulcus rodens. ebc.



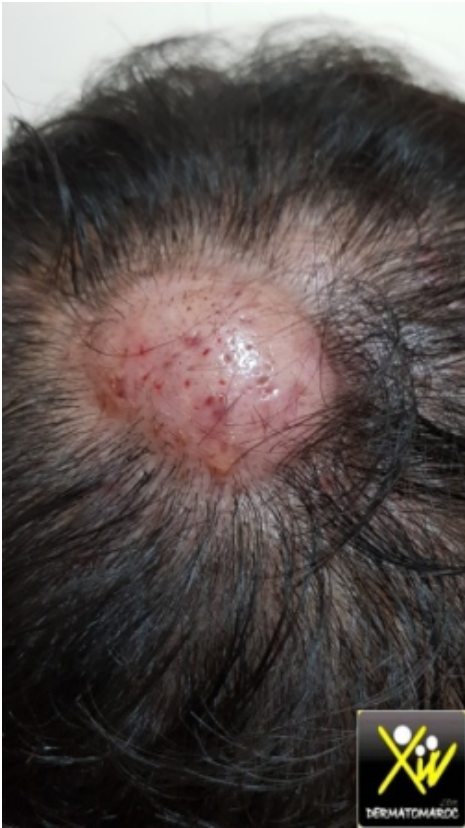

Kyste sébacé.

la peur du patient de venir à l'hôpital et la confiscation de l'hôpital par « les activités covid ».

Certains cas sont des tumeurs cutanées malignes, alors que d'autres sont bénins, ce qui est certain est que leur évolution peut compliquer la situation.