

Placard inflammatoire, fébrile et nécrotique.

Cet homme diabétique, mal suivi, consulte pour un état fébrile à 39°C, associé à un placard cervical qui s'étend rapidement et se nécrose.



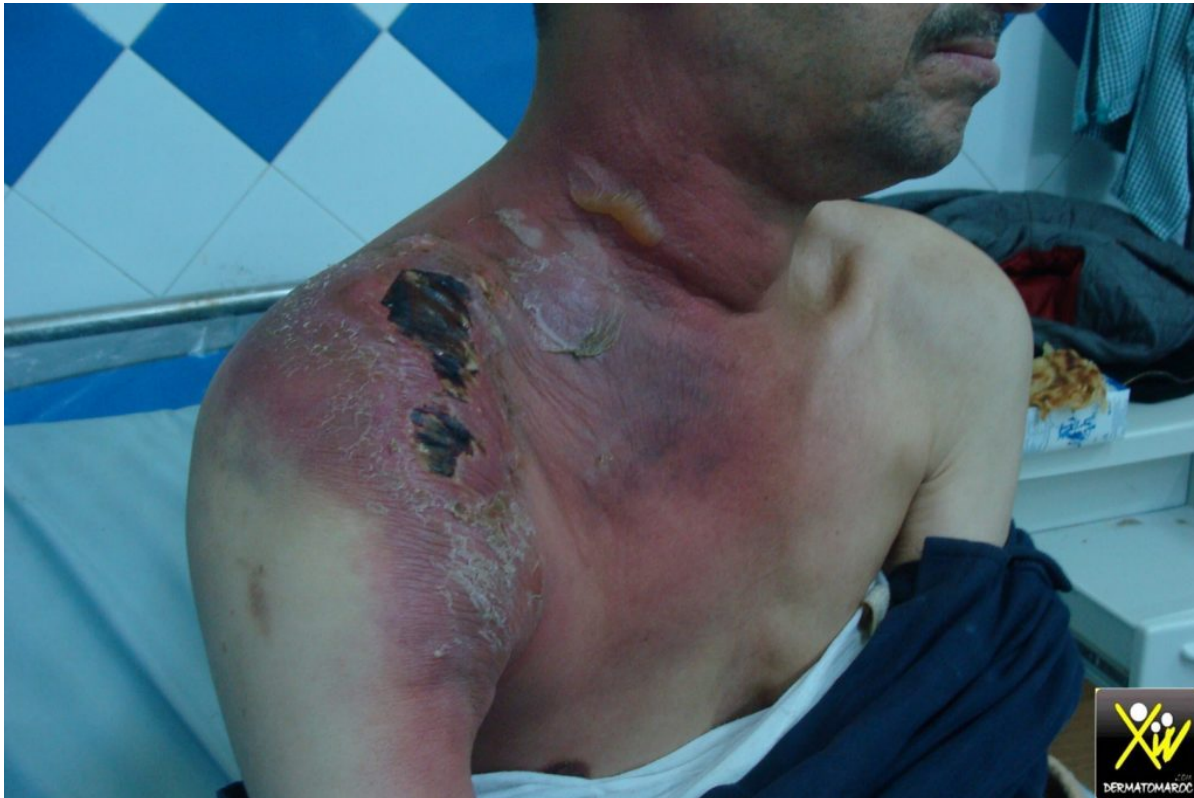

placard inflammatoire avec nécrose et bulles.





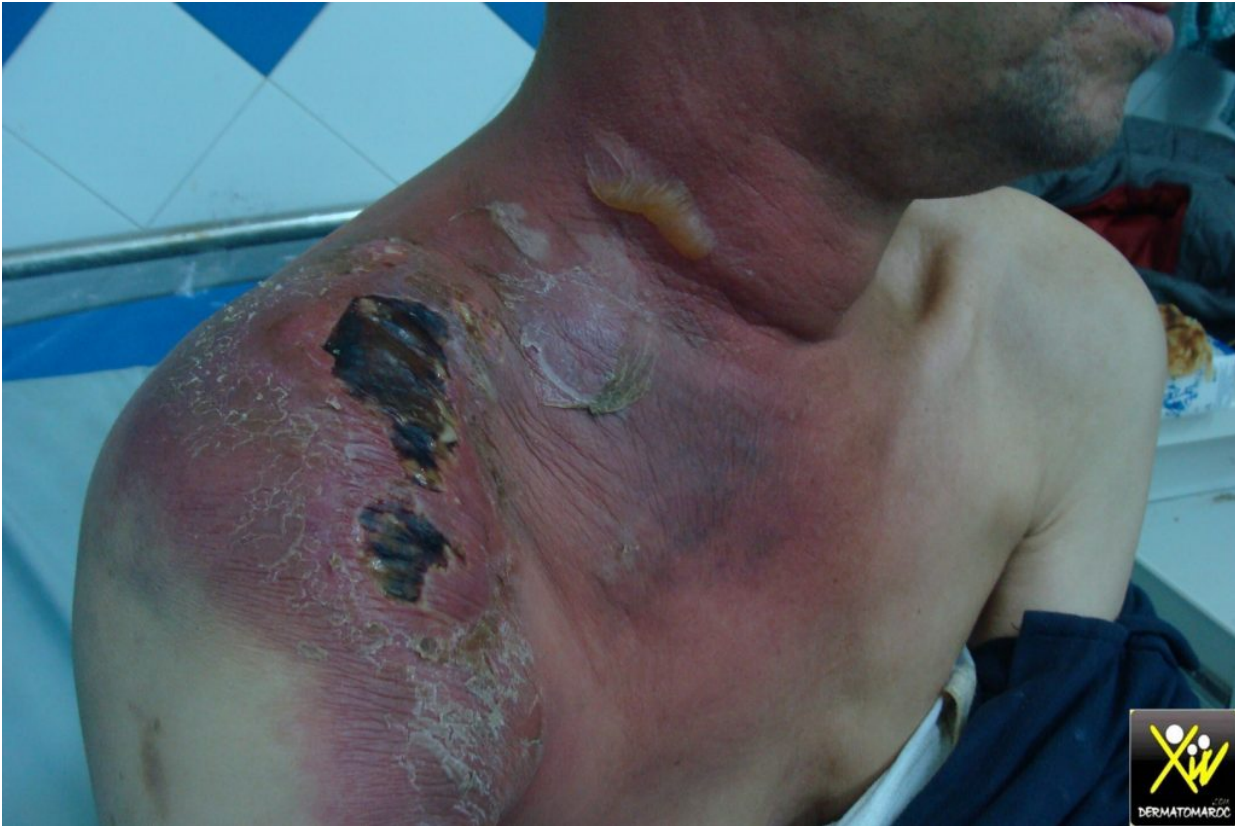

Quel est votre diagnostic et votre conduite?

Cellulite infectieuse.

Les plages de nécrose témoignent de l'évolution gravissime vers la fasciite nécrosante.

Une prise en charge médico chirurgicale en milieu hospitalier a été décidée, malheureusement, le patient décède dans un état de choc septicémique en réanimation après 24 heures d'hospitalisation.