

# Tumeurs néonatales



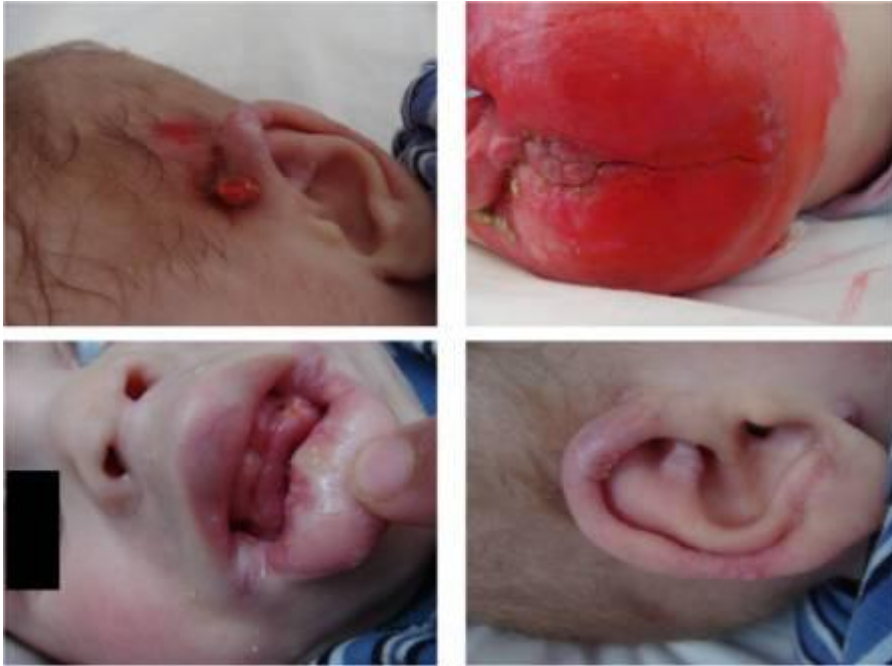

Le nourrisson K.A, âgé de 20 mois est en retard psychomoteur, il présente des Tumeurs néonatales péri-orificielles, avec une anémie à 8.8g/l et une hyperleucocytose à 44500 éléments, la biopsie des tumeurs a montré une image de granulomes pyogéniques sans signe spécifique, quel diagnostic évoquerez vous et quel bilan faire? » leucémie? déficit en zinc? maladie de Cowden? »