

Adénopathies en cordon d'un bras.

Le motif de consultation de cette enfant est des Adénopathies en cordon d'un bras.



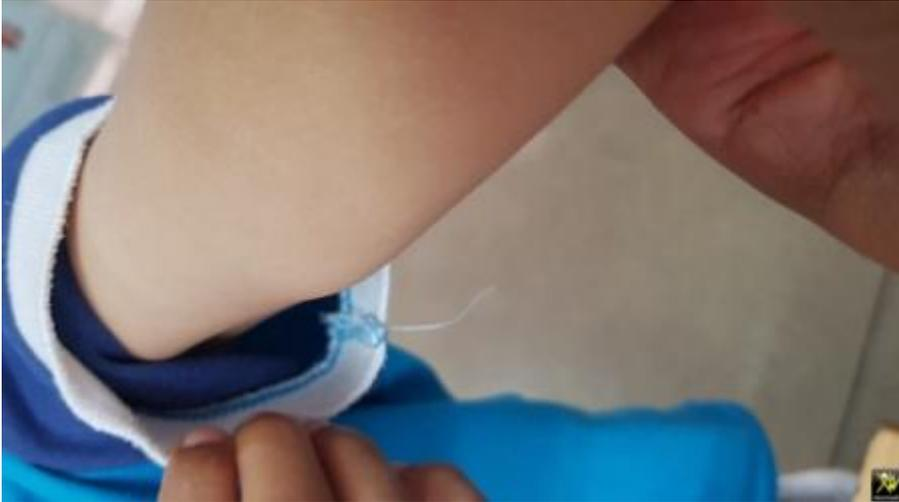

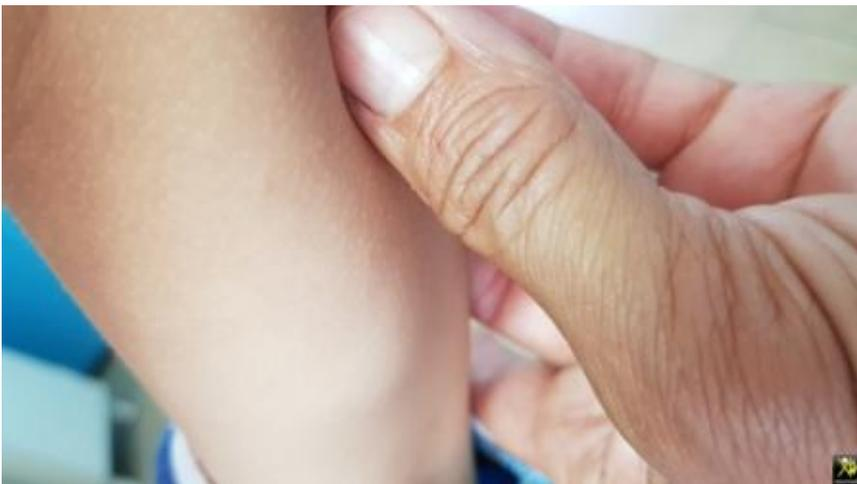

Adénopathies en cordon d'un bras



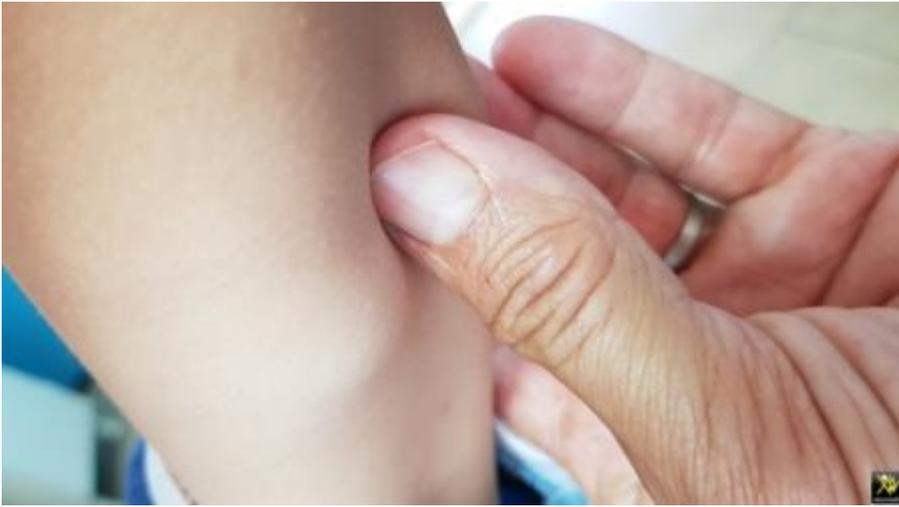

L'examen retrouve des adénopathies étagées d'un bras, ces adénopathies sont froides, indolores, sans signes inflammatoires susjaccents, et sans signes généraux sauf une cicatrice d'écorchures des doigts



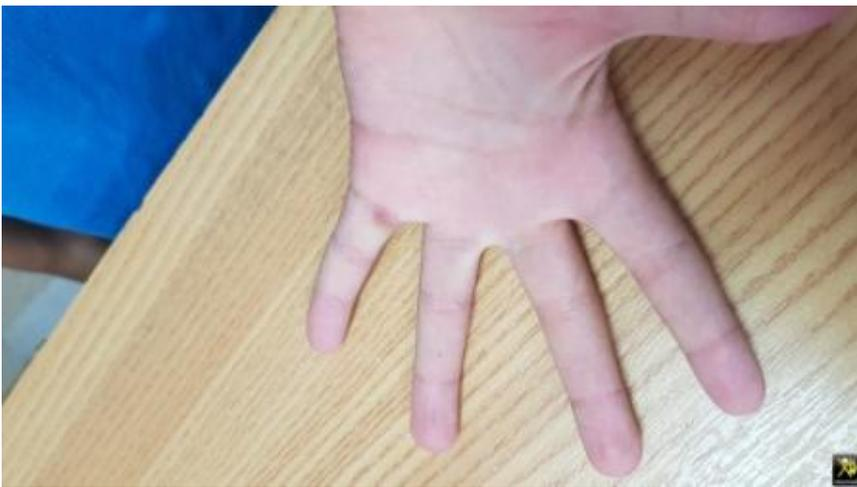

cicatrice

A quoi vous pensez?

Quel indice rechercher?

Conduite pratique (solution).

Maladie des griffes de chat.

Lyphoréticulose bénigne d'inoculation.

L 'interrogatoire a révèle que écorchure a été provoquée par

l'acquisition d'un chaton récemment acquis par la famille.

Cette maladie est autolimitée en terrain immunocompétent, et ne nécessite pas de traitement.