

# Vésicules buccales

Cet enfant a présenté brutalement une éruption de vésicules



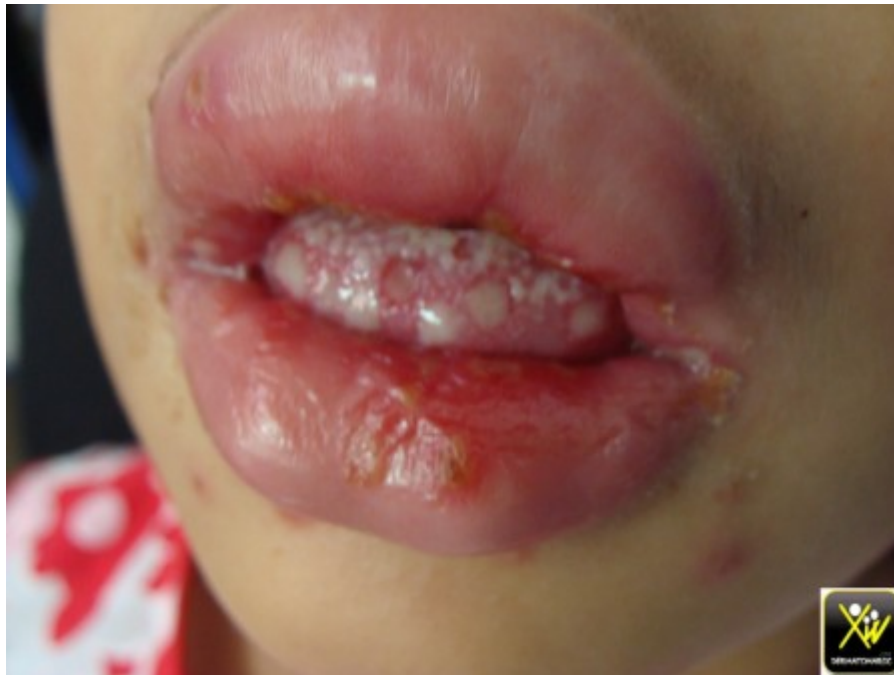

buccales

sur la langue, le palais et sur les lèvres, cette éruption a été précédée par un syndrome fébrile. à quoi vous pensez et quel est votre conduite pratique?

## Conduite pratique (Solution)

Primo infection herpétique.



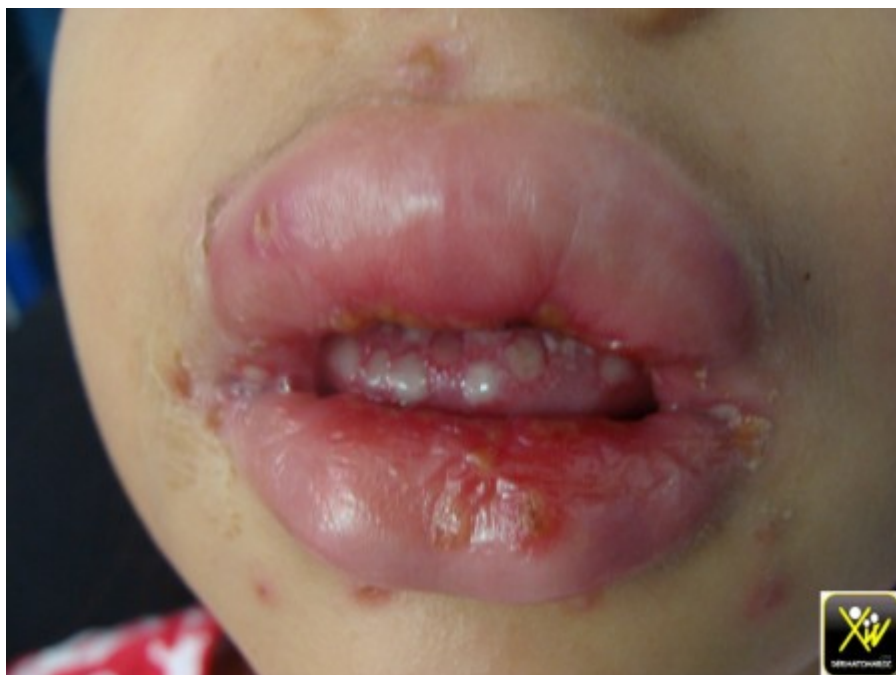

La prescription d'un antivirale per os, plusieurs fois par jour, des bains de bouche et un antipyrétique règlent le problème en quelques jours. l'alimentation liquide et semi liquide est capitale.