

Vésicules fébriles



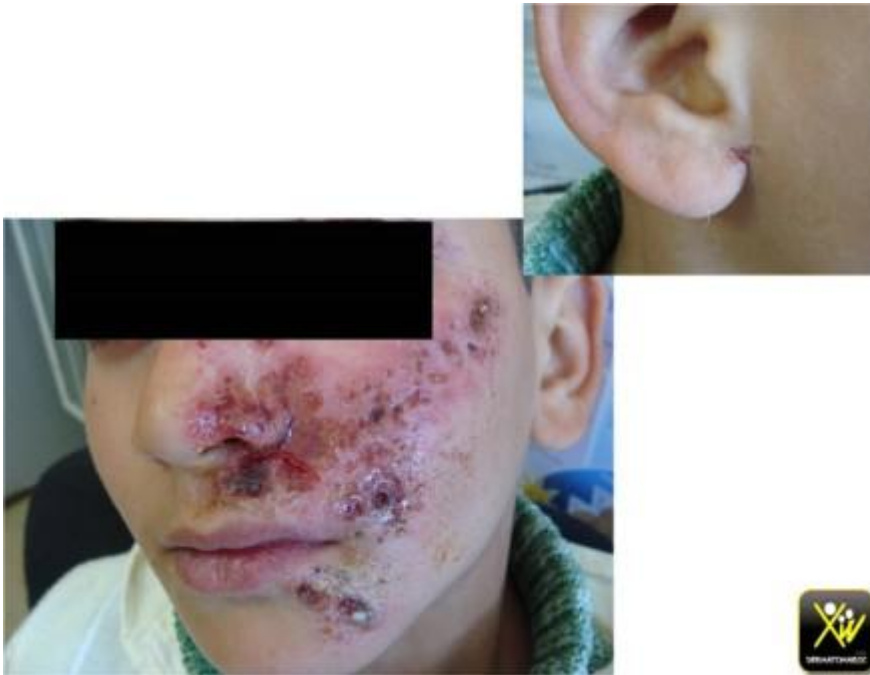

Cet enfant développe rapidement dans un contexte de fièvre, des vésicules ombiliquées. l'examen attentif retrouve une fissure sous lobulaire et une sécheresse cutanée. à quoi vous pensez? quelle conduite adopter?

Conduite pratique (solution)

Syndrome de Kaposi Juluisberg

C'est une infection herpétique chez un enfant atopique. le traitement est à base des antiviraux Po et des soins locaux.

L'enfant atopique en poussée doit rester à l'écart des baisers sur la joue, surtout quand il y a un herpes labial dans l'entourage.