

Tumeur sous orbitaire



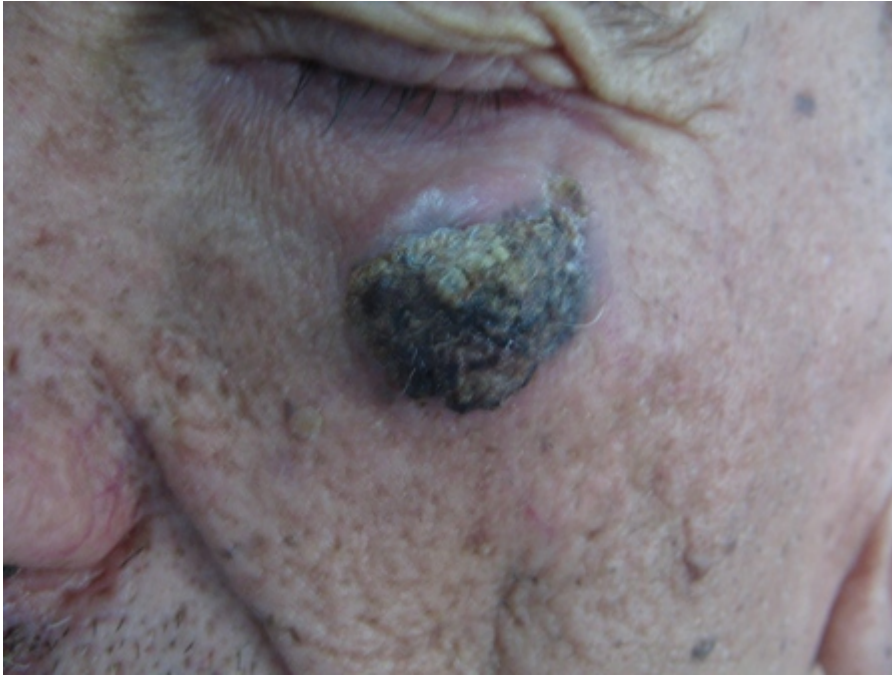

Ce patient consulte pour une tumeur sous orbitaire indolore, recouverte de croûtes et qui a augmenté de volume ces dernières années, à quoi vous pensez et quel est votre proposition thérapeutique?

Conduite pratique (Solution)

Carcinome baso cellulaire

l'exérèse chirurgicale sous anesthésie locale, par deux triangles opposés en met fin. l'étude anatomopathologique de la pièce opératoire est obligatoire, elle confirme la nature de la tumeur et les limites d'exérèse.





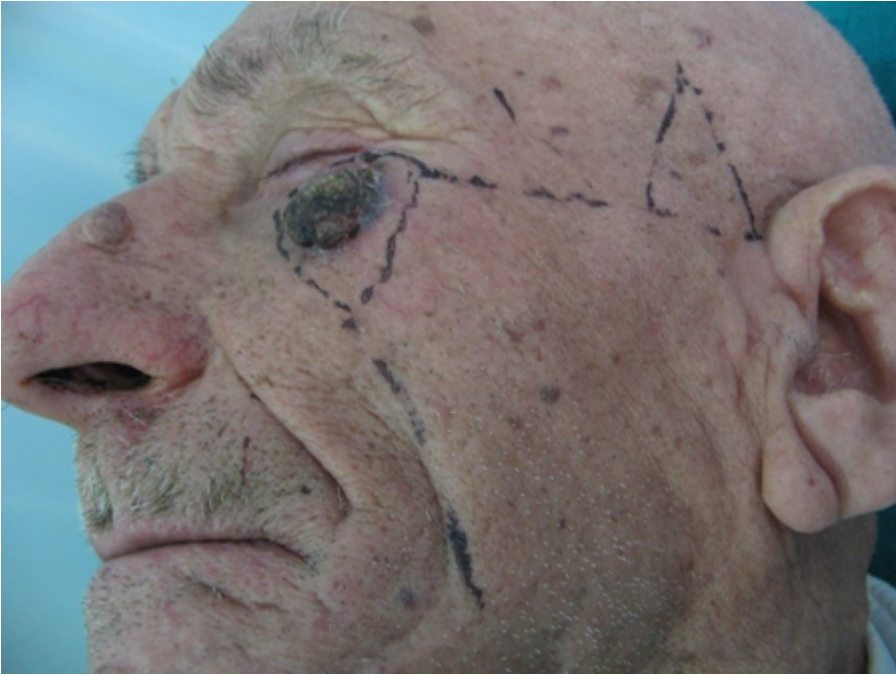

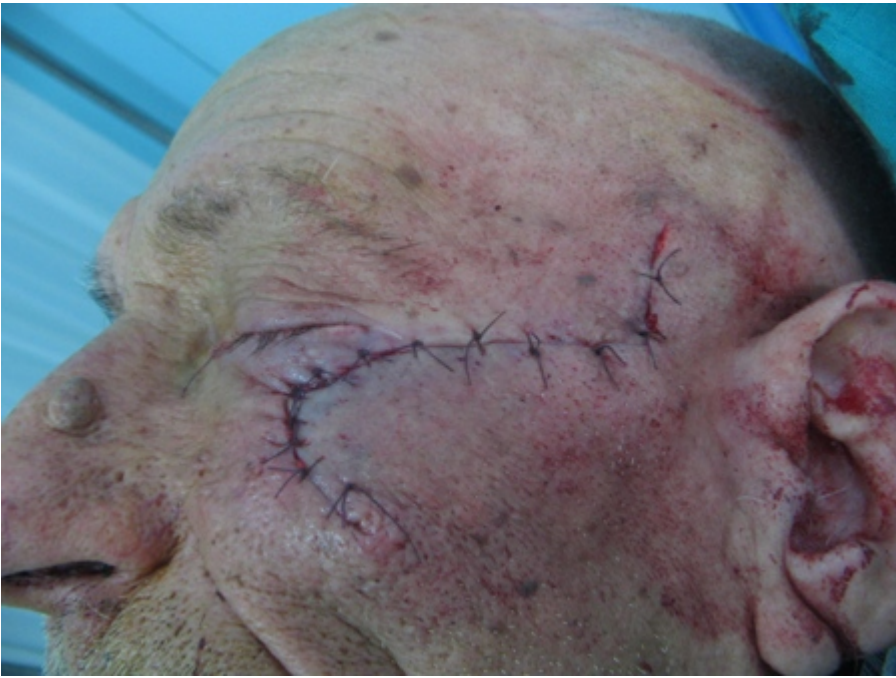

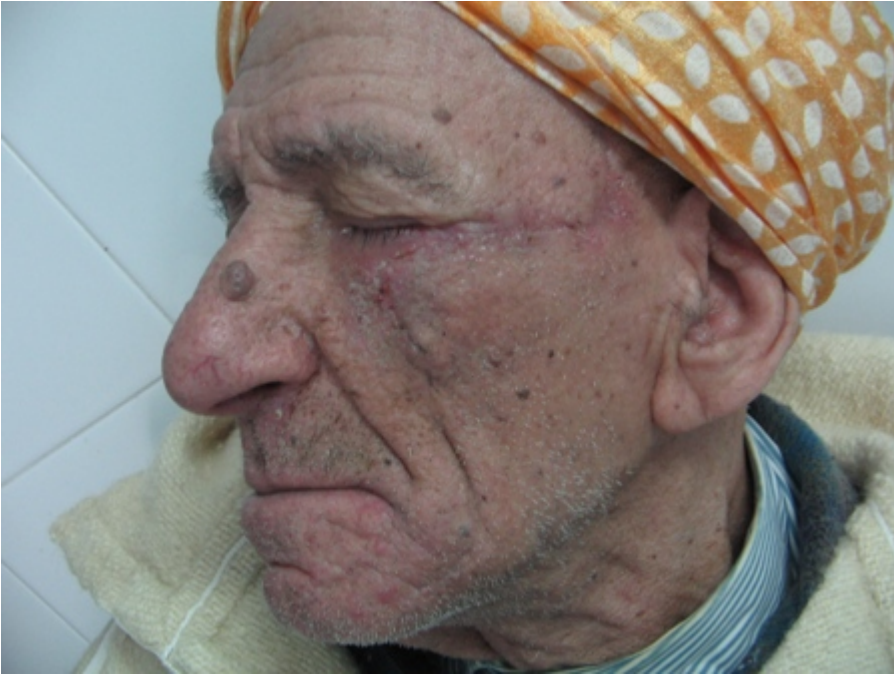

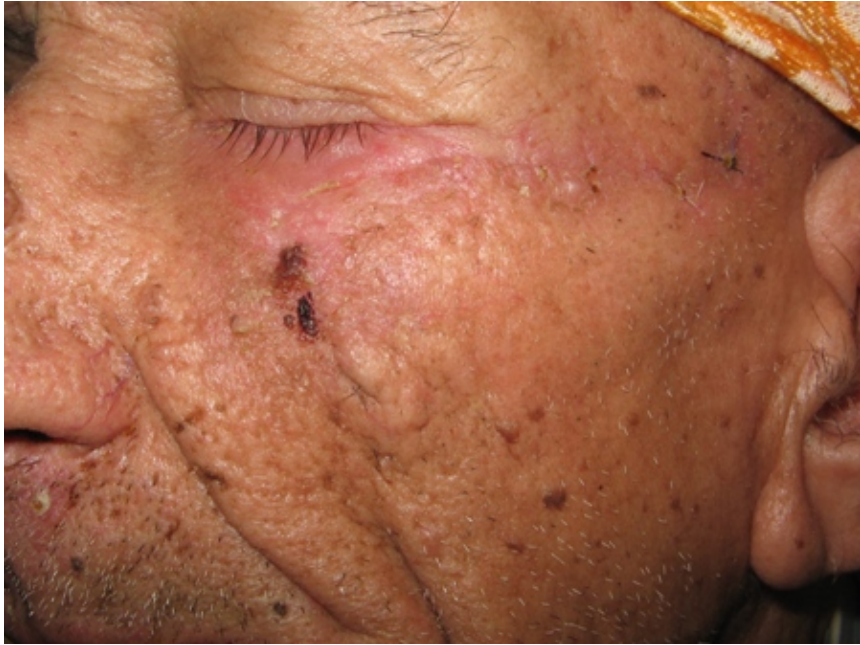

jour 15