

Ulcération pigmentée



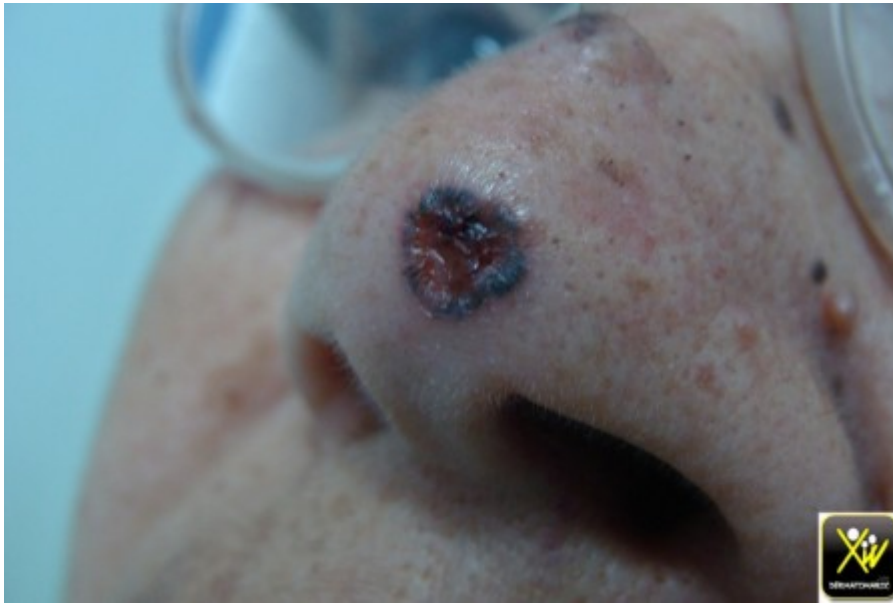

Quel diagnostic vous évoquez et Qu'est ce que vous proposez pour cette ulcération pigmentée de la pointe nasale!

Conduite pratique (Solution)

Carcinome baso cellulaire.

une exérèse avec cicatrisation dirigée a donné un résultat satisfaisant dès le 15^e jour.

L'étude histologique a confirmé la nature: Carcinome baso cellulaire.

