

Plaques rebelles

eczematiformes

Cette jeune fille consulte pour des Plaques eczematiformes rebelles et diffuses.







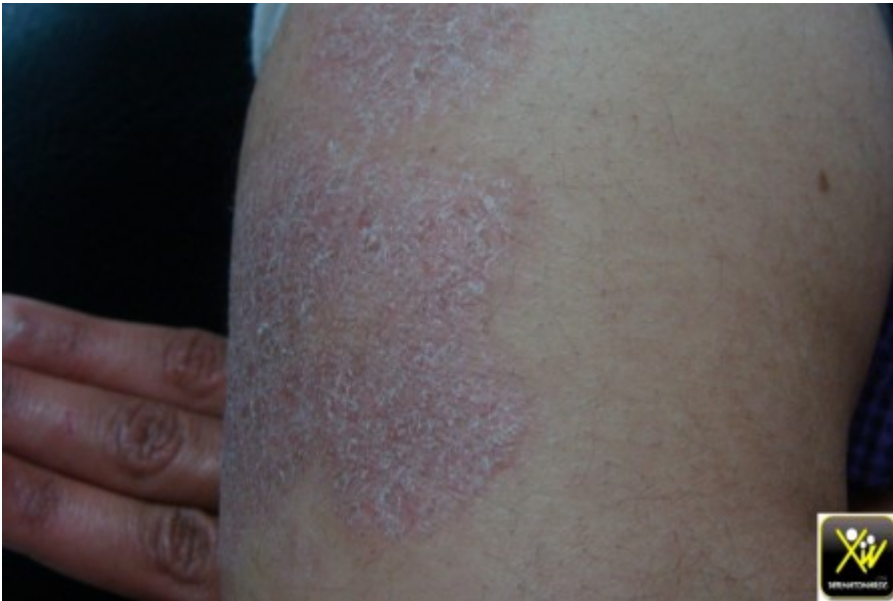

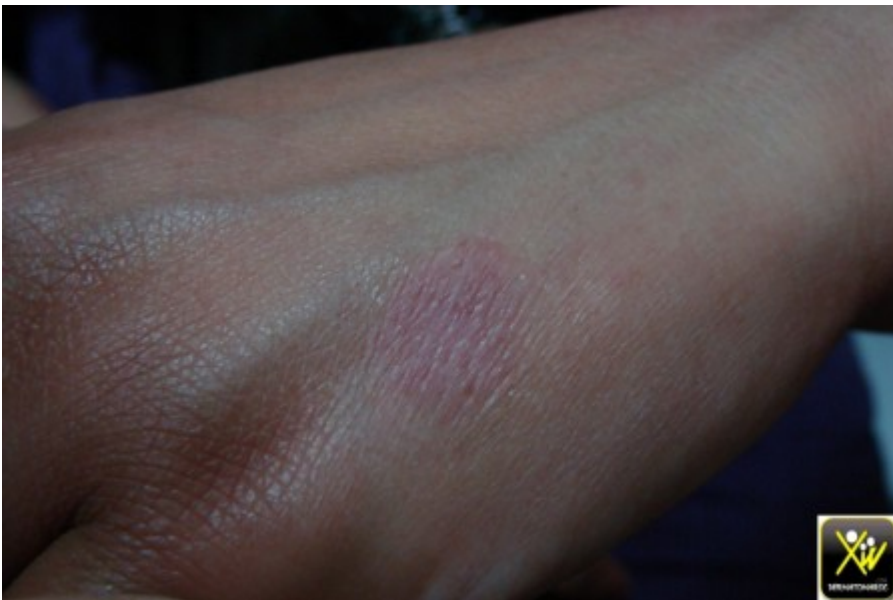

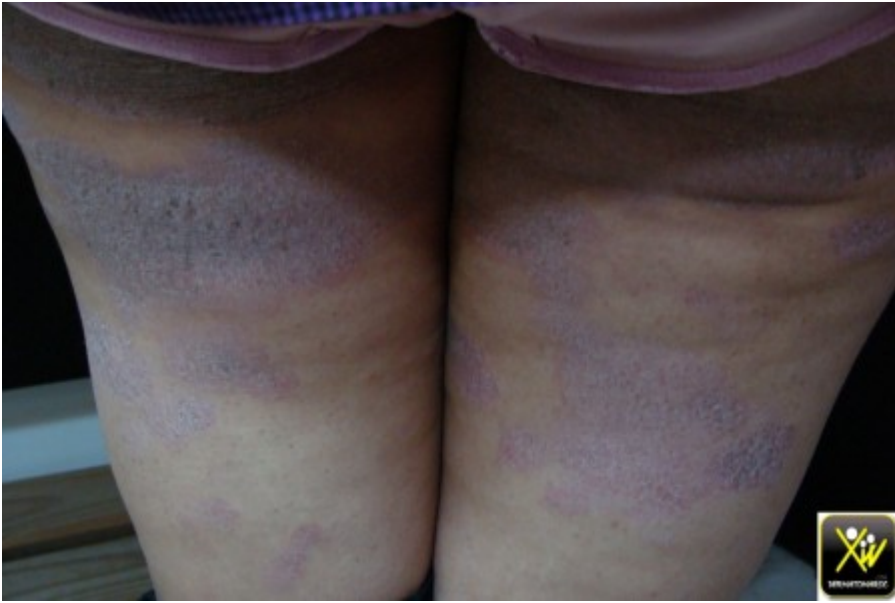

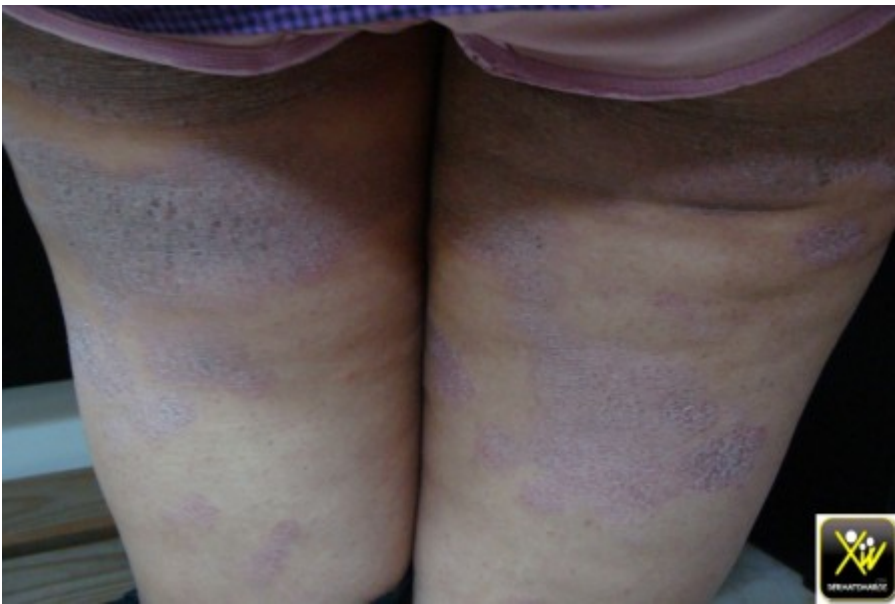

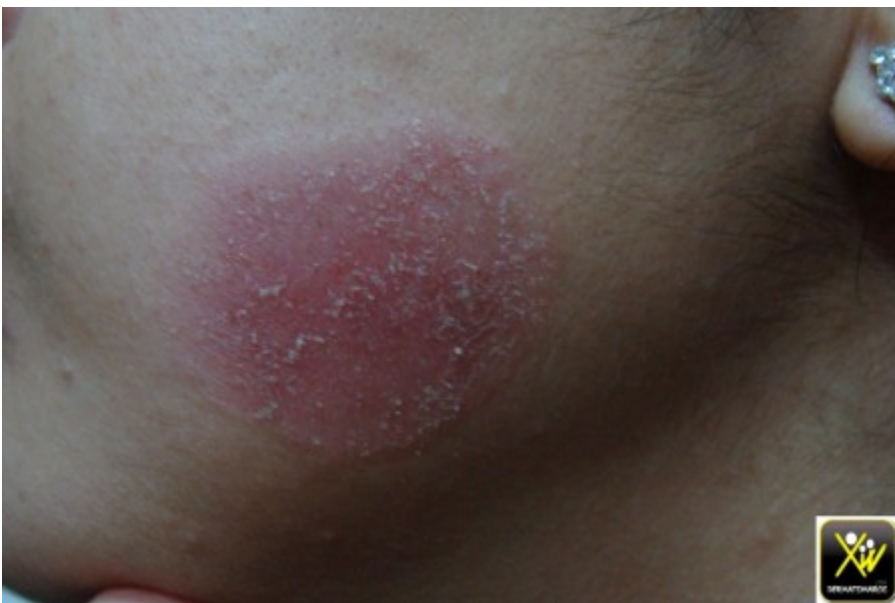

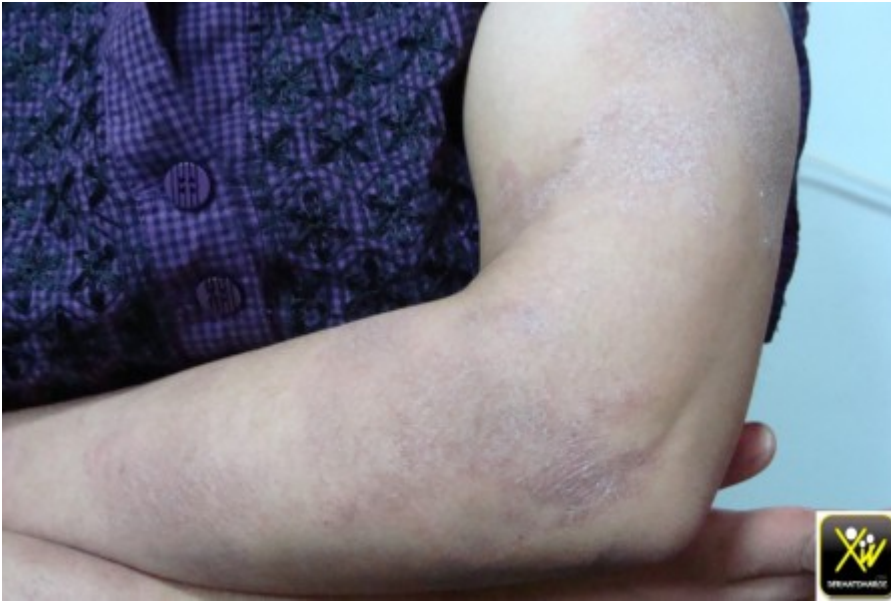

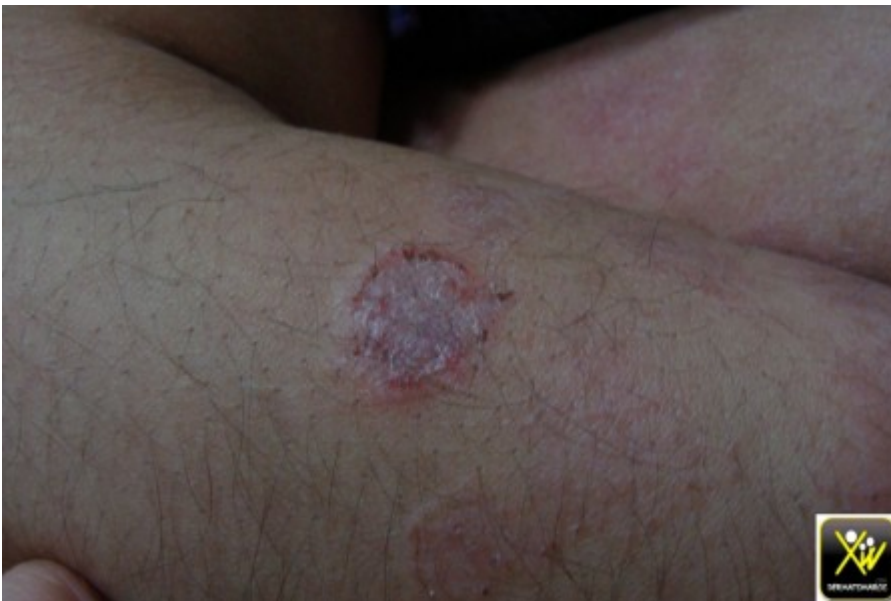

Quelle exploration pour quel diagnostic?

Conduite pratique (solution)

Lymphome cutané primitif intraépidermique

confirmation histo immunologique

La biopsie cutanée pour étude histologique est la clé du diagnostic.