

# Bulles du nourrisson

Ce nourrisson en bon état général a présente brutalement des bulles en



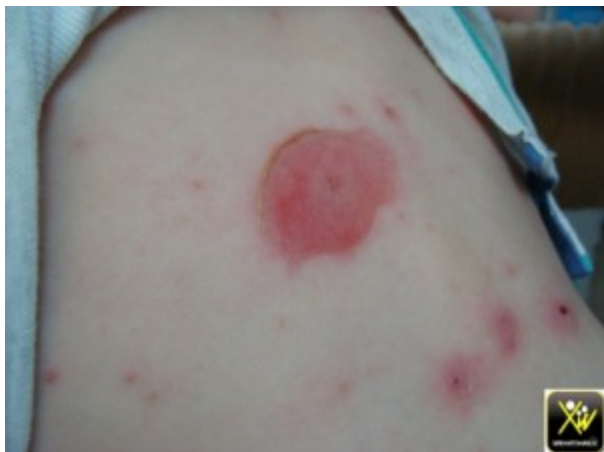

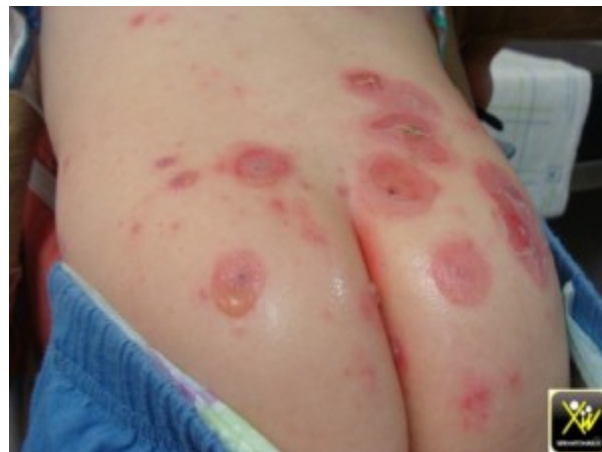

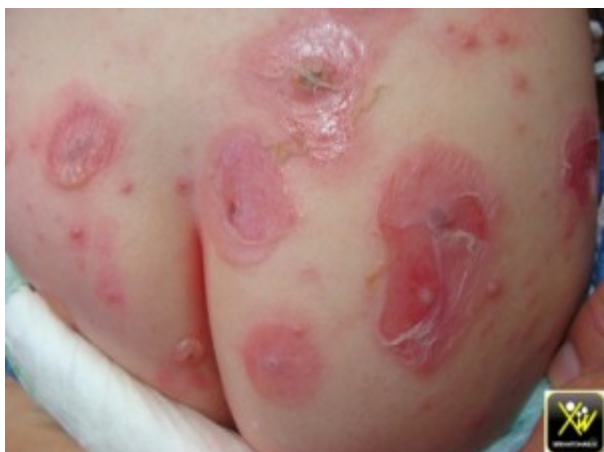

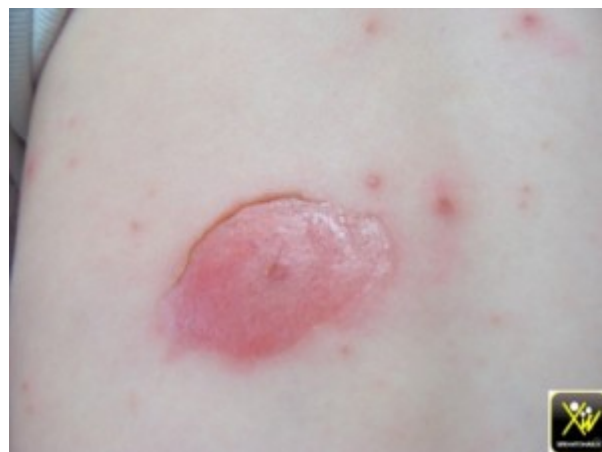

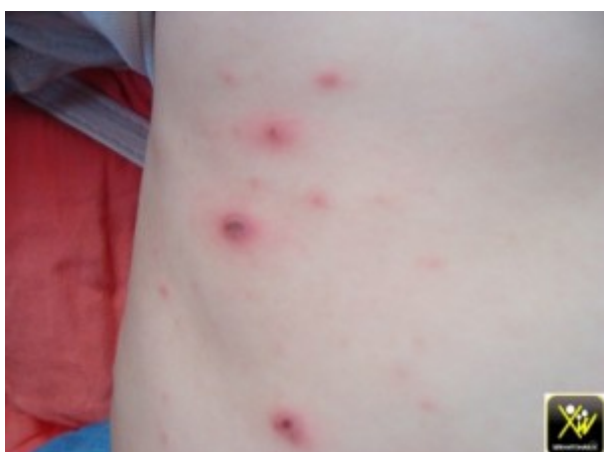

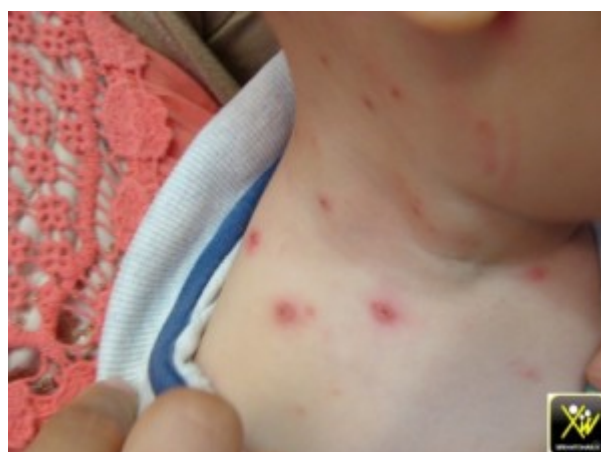

linge mouille, l'examen retrouve des vesicules qui d'après la maman ont precede cette éruption bulleuse.

Quel est votre diagnostic?

## **Conduite pratique (solution)**

Staphylococcal Scalded Skin Syndrom « SSSS »  
complicant une varicelle du nourrisson.