

Antituberculeux



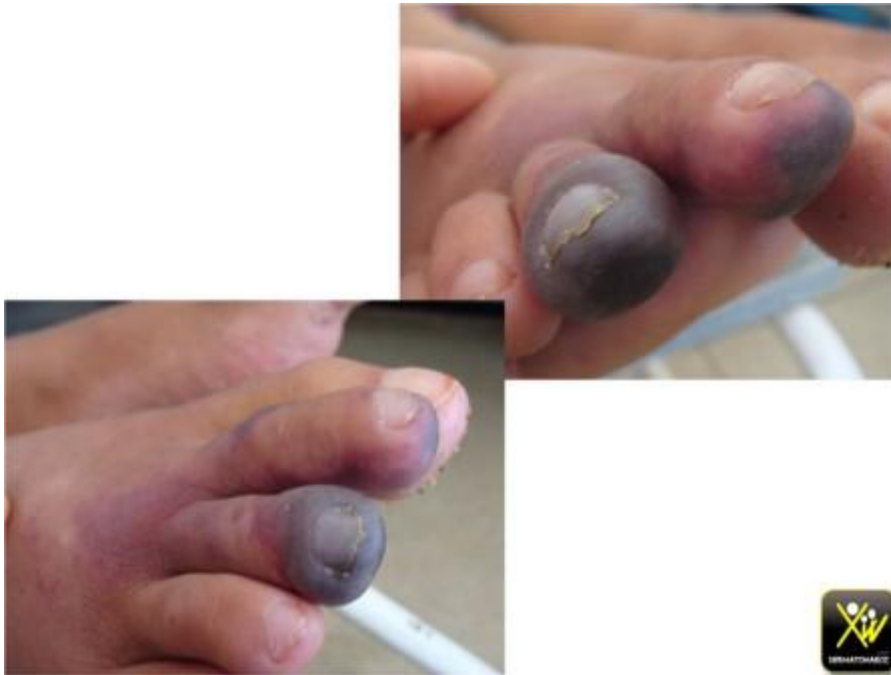

Cette fille de 25 ans est depuis quelques semaines sous antituberculeux pour pleurésie, elle développe brutalement cette acrocyanose indolore et isolée des orteils.

Quel est votre diagnostic?

Conduite pratique (Solution)

Gangrène des antituberculeux.

C'est une entité exceptionnelle qu'il faut connaître.

C'est un diagnostic d'élimination après bilan étiologique négatif.