

Alopécie localisée

Depuis le bas age, cet enfant présente une raréfaction des



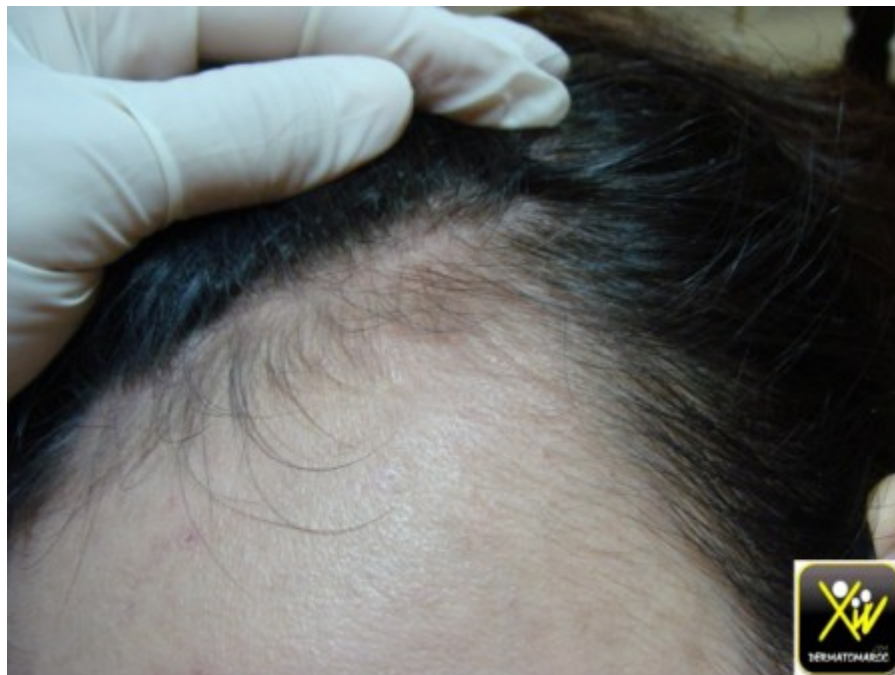

cheveux



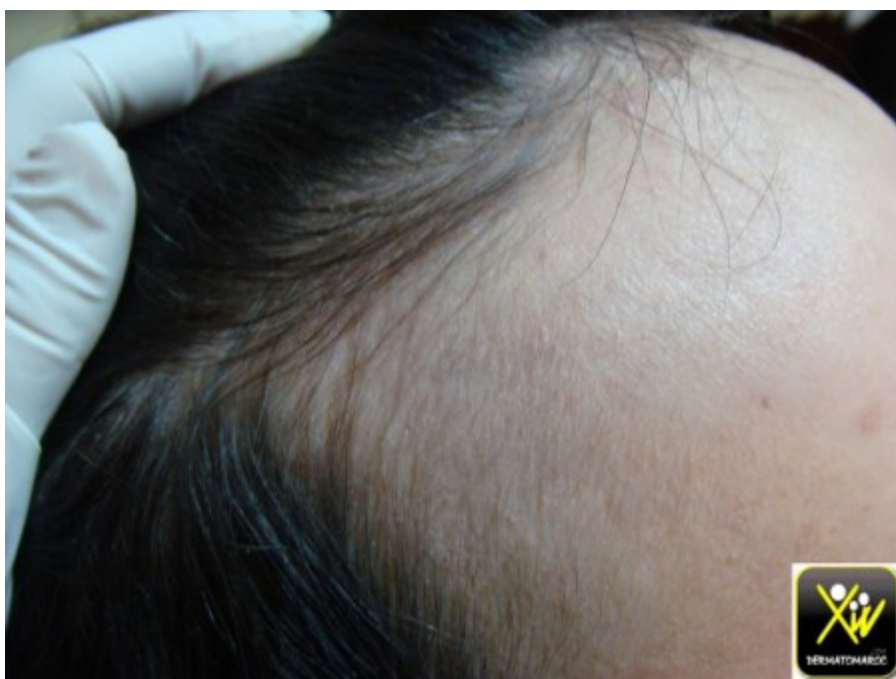

au niveau des
golfes pariétaux; s'agit-il d'une alopécie triangulaire ou
d'une autre entité? et quel traitement préconiser?