

# Dermatomaroc N2- 14<sup>e</sup> année.

Chers amis, Dermatomaroc vous souhaite de joyeuses fêtes et une bonne année 2021.

Dermatomaroc vous propose HUIT cas de tumeurs cutanées bénignes dont le traitement est chirurgical et la confirmation est histologique.

Découvrez les dans ce 2<sup>e</sup> numéro de la 14<sup>e</sup> année d'existence.



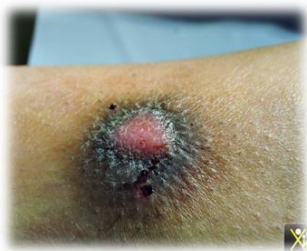

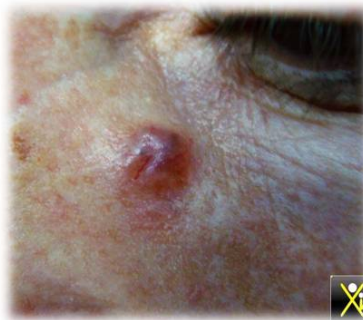

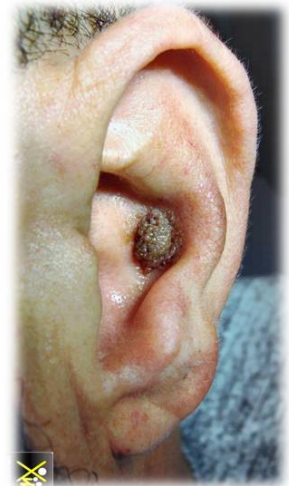

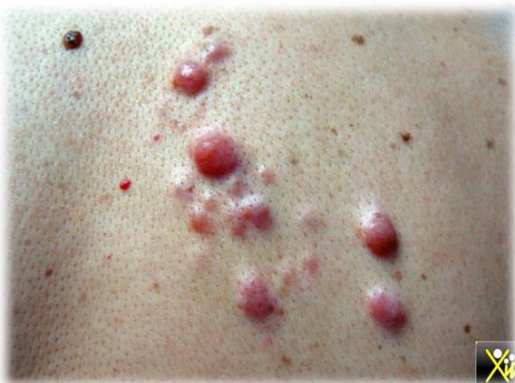

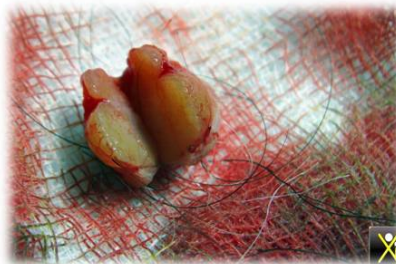

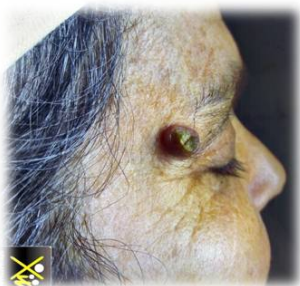

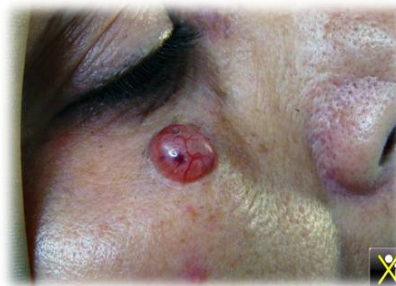

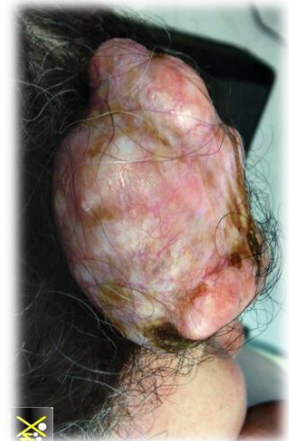

Edito N2 14y

Une tumeur d'évolution **rapide**.

Une tumeur d'énucléation **facile**.

Une tumeur **déroutante**, rappelant le basocellulaire nodulaire.

Une tumeur en boule de **graisse**.

Une tumeur qui peut **révéler** un cancer.

Et d'autres tumeurs dont le dénominateur commun est la nécessité de la confirmation histologique.

Dermatomaroc vous souhaite de ***Joyeuses fêtes et une Bonne année 2021.***

**Dr Douieb AK**, dermatologue, webmaster.

Dernière mise a jour le 25-12-2020

Bonne Lecture en compagnie de **Dermatomaroc** .