

Une keratodermie palmaire gauche isolée.

Cet homme consulte pour l'apparition d'une desquamation unilatérale palmaire avec une keratodermie.



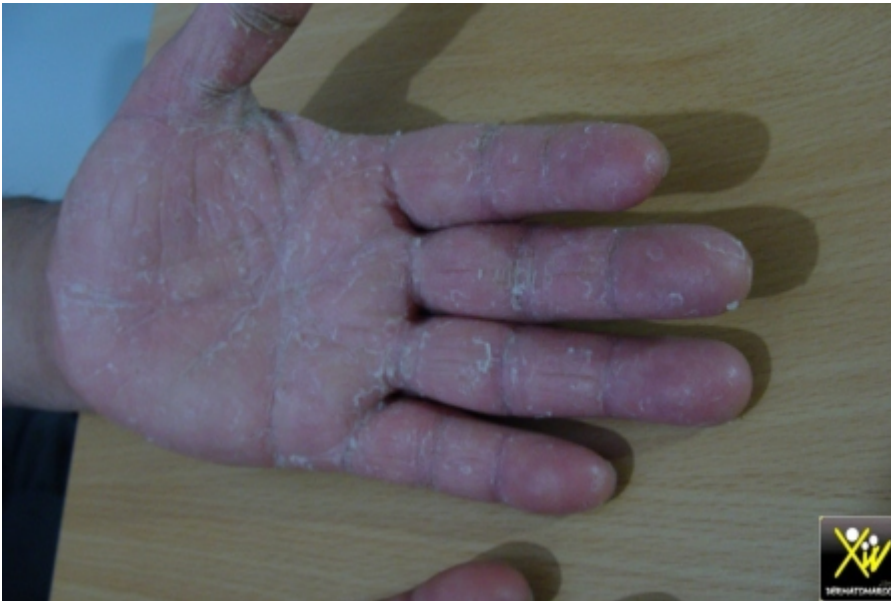

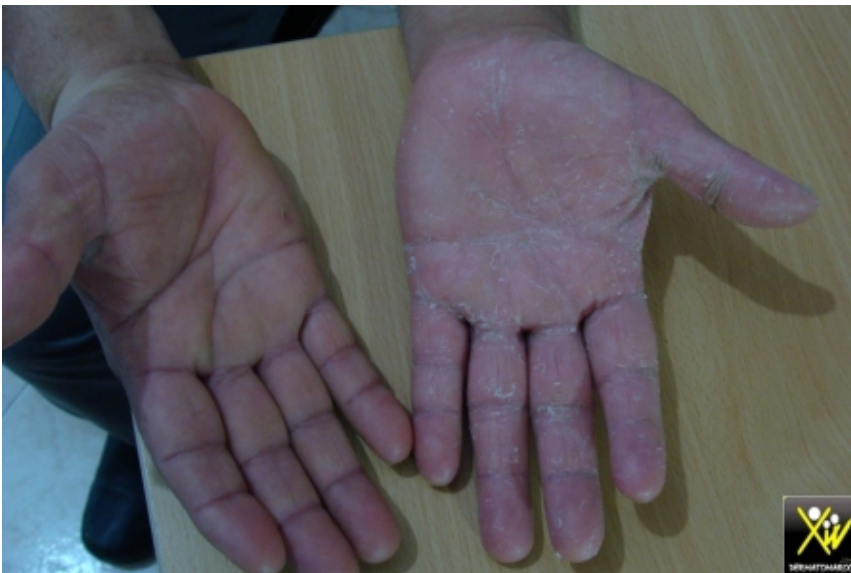

Une keratodermie palmaire gauche isolée

Quelle est l'origine de cette keratodermie palmaire?

Que rechercher?

Comment traiter?

Conduite pratique (solution).

Conduite pratique (solution).

L'origine est mycosique, Dermatophytie

Rechercher une atteinte unguéale des doigts et des orteils,

un intertrigo mycosique,

une keratodermie plantaire associée.

Traiter par un antimycosique per os avec les précautions nécessaires.