

Ulcérations muqueuses et uvéite antérieure à hypopion.

Ulcérations des muqueuses buccales et génitales chez une fillette associées à une uvéite antérieure à hypopion.



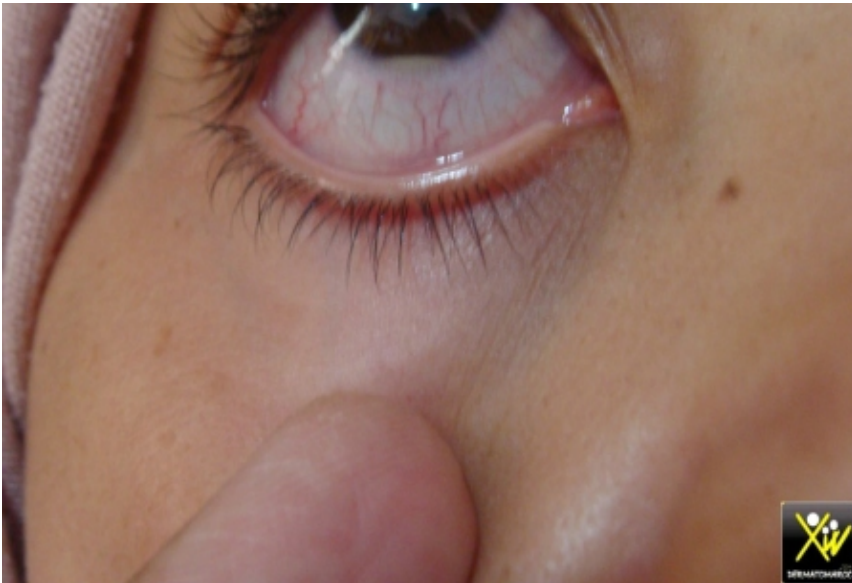

Uvéite antérieure à hypopion.



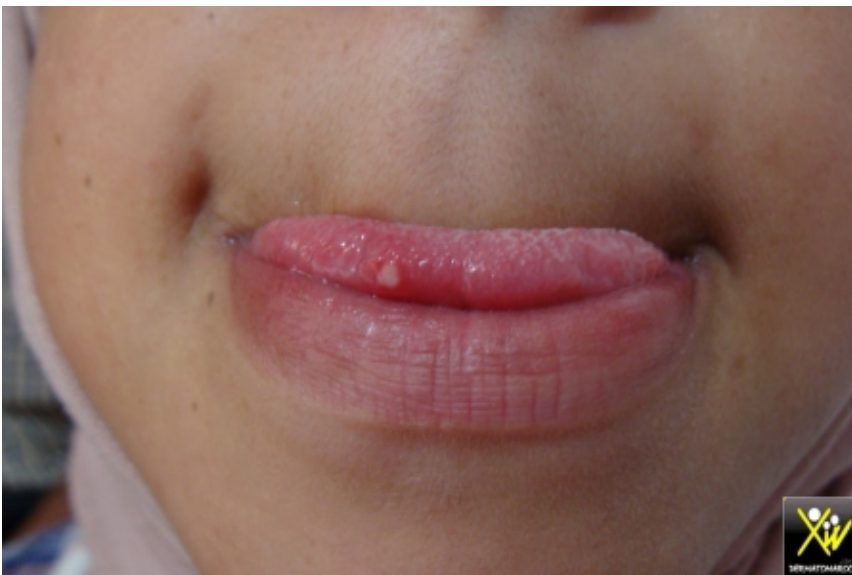

Ulcérations muqueuses buccales.

Un diagnostic à évoquer, lequel?

Conduite pratique (solution).

Conduite pratique (solution).

Maladie de Behcet.