

Tumeur parcourue de telangiectasies.

Cette femme consulte pour l'apparition récente d'une Tumeur parcourue de telangiectasies de la commissure labiale.



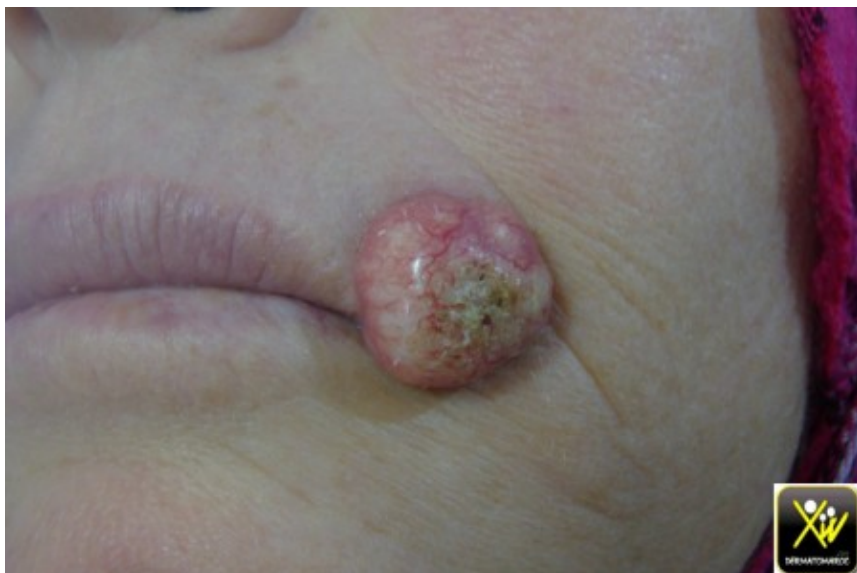

Tumeur parcourue de telangiectasies.

Cette tumeur a augmentée rapidement de taille, ne saigne pas et présente une croûte centrale.

Il n'y a pas d'adénopathies associées.

Quel est votre diagnostic et votre conduite pratique?

Conduite pratique (solution)

Conduite pratique (solution)

Keratoacanthome.

Une biopsie exérèse pour étude anapath et nécessaire pour éliminer la possibilité d'un carcinome epidermoide

