

# Tumeur de la lèvre et Tabac.

Ce patient fumeur consulte pour une Tumeur de la lèvre inférieure.



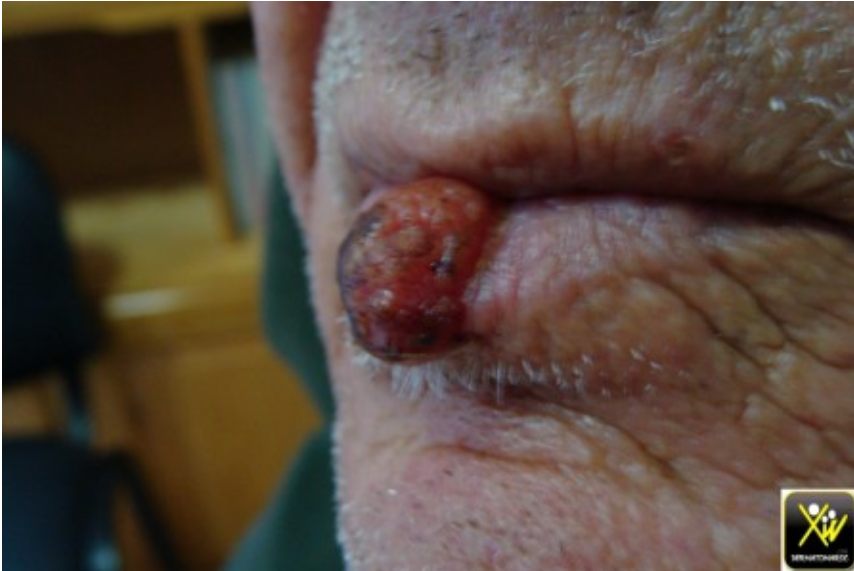

Tumeur de la lèvre et Tabac.



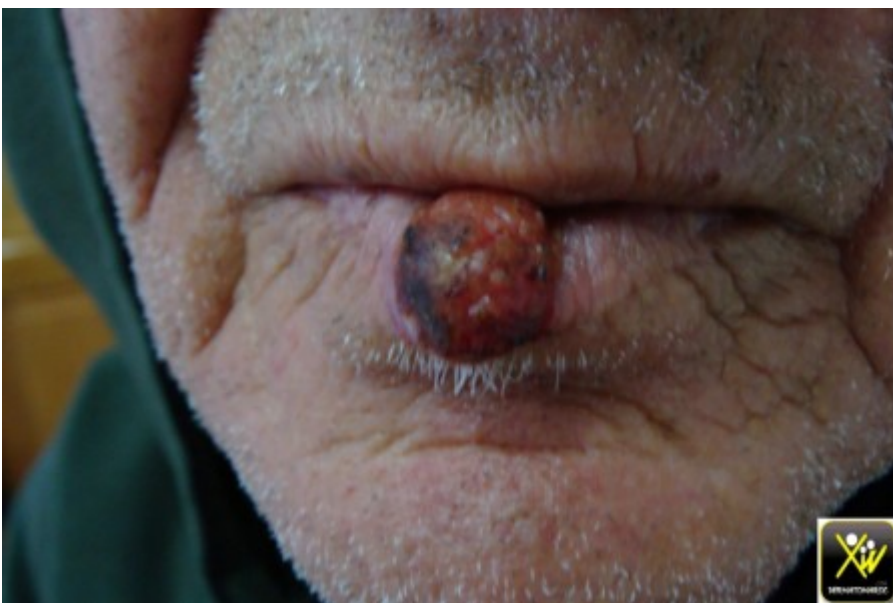

Quel est votre diagnostic?

**Conduite pratique(solution)**

# Conduite pratique(solution)

Carcinome épidermoïde

La confirmation est histologique

