

Tumeur à cratère central.

Cette femme consulte pour l'apparition récente et explosive d'une Tumeur à cratère central de la joue.



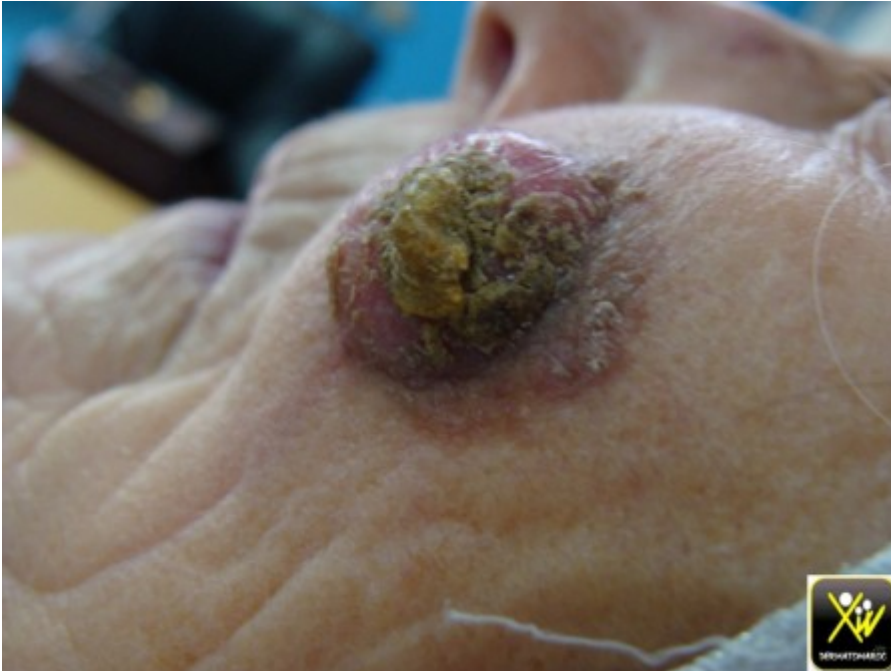

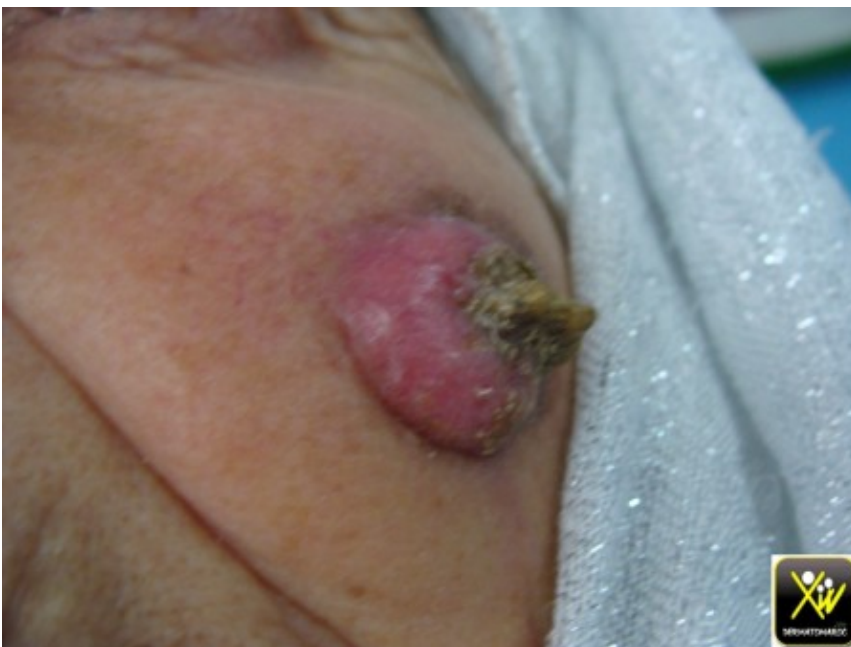

Tumeur à cratère central.

A quoi vous pensez, et quelle conduite adopter?

conduite pratique (solution)

conduite pratique (solution)

Kératoacanthome

l'exérèse confirmation histologique du caractère bénin est la meilleure solution.