

# Post streptococcique



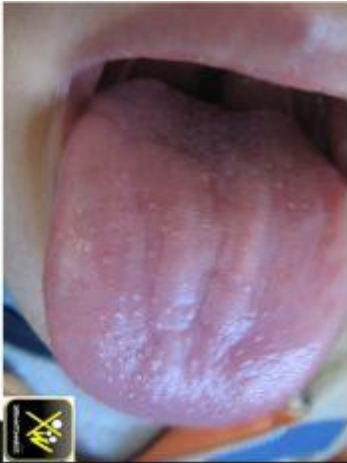

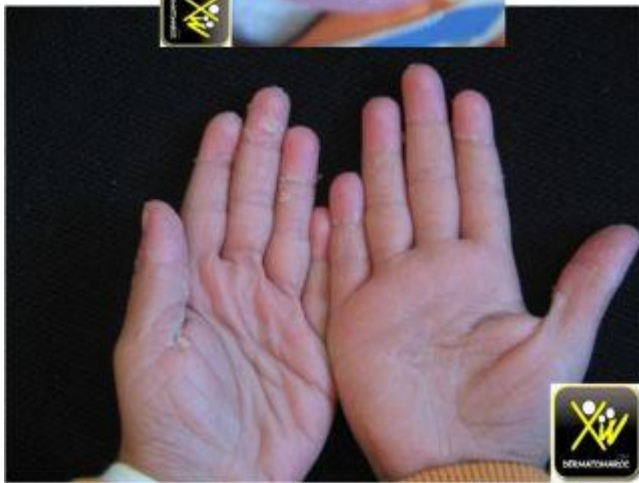

Cet enfant consulte pour une desquamation palmaire et une langue à papilles hypertrophiées. à quoi vous pensez?

**Conduite pratique (Solution)**

**Conduite pratique (Solution)**

la scarlatine

cet desquamation a été précédée par une angine non traitée. la langue était rouge framboise, et la desquamation intéresse aussi les plantes.

