

# Doigts de Vétérinaire



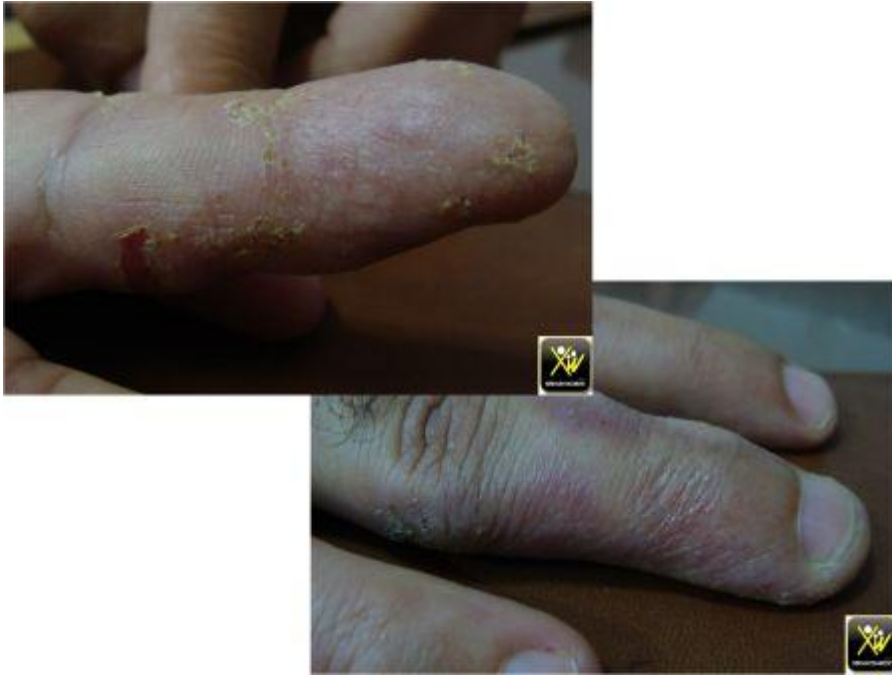

Ce vétérinaire présente depuis plus de deux ans cette lésion des doigts qui s'étend très lentement sans adénopathie ni autres signes associés, à quoi vous pensez?

**Conduite pratique (Solution)**

**Conduite pratique (Solution)**

Tuberculose cutanée

la confirmation est histo-bactériologique, et le traitement est spécifique selon le schéma national.

