

Raideur brutale des mains après un effort inhabituel.

Ce chauffeur de taxi consulte pour une Raideur brutale des mains après un effort inhabituel.



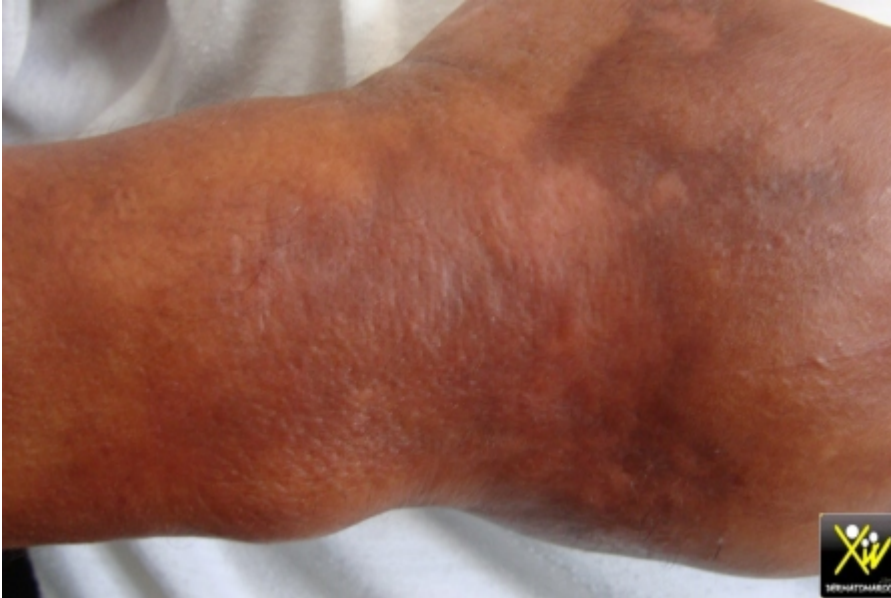

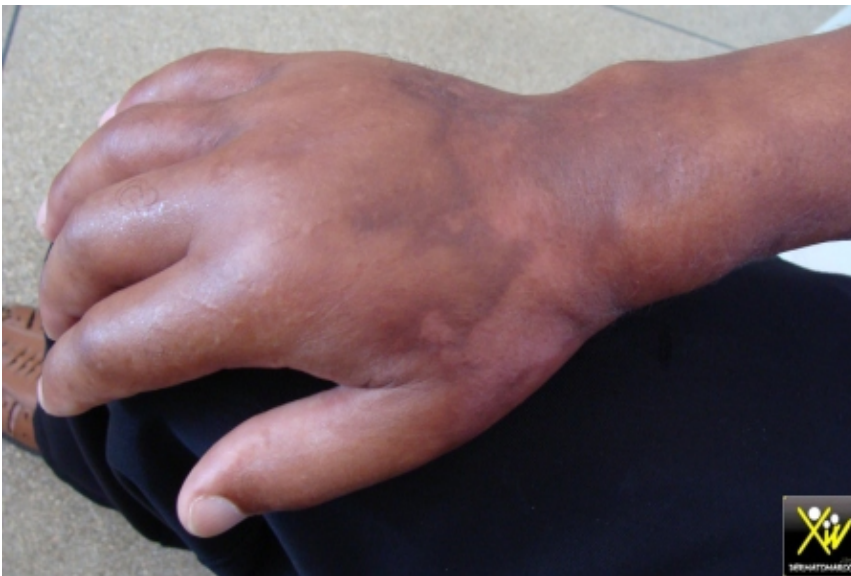

Raideur brutale des mains et induration



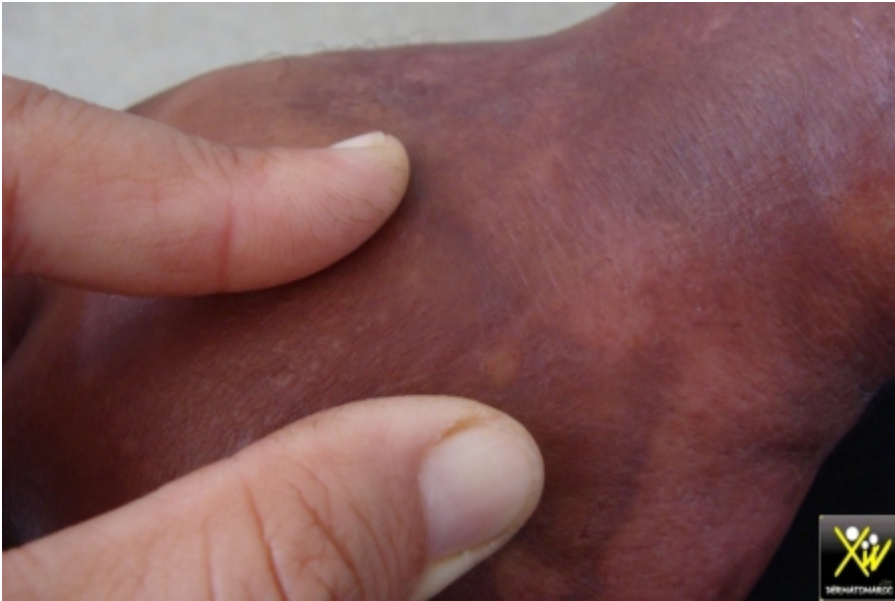

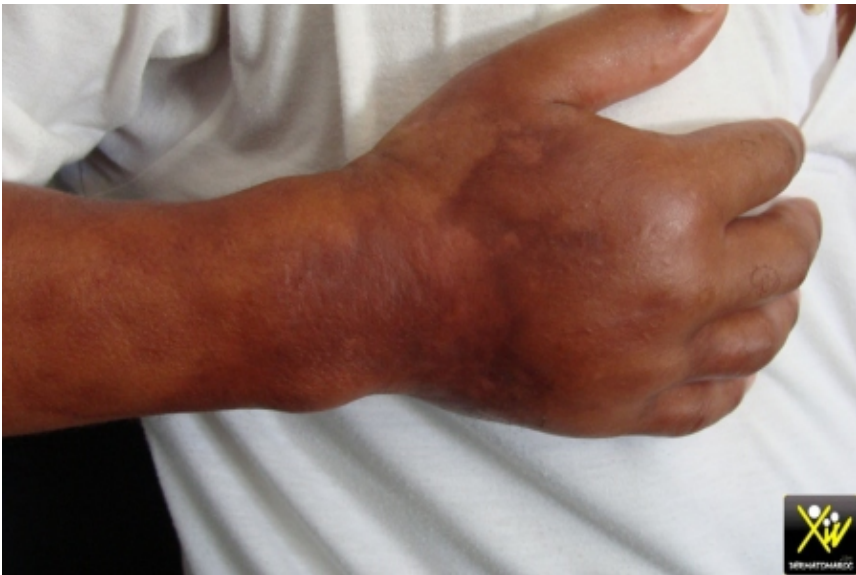

Raideur brutale des mains et induration



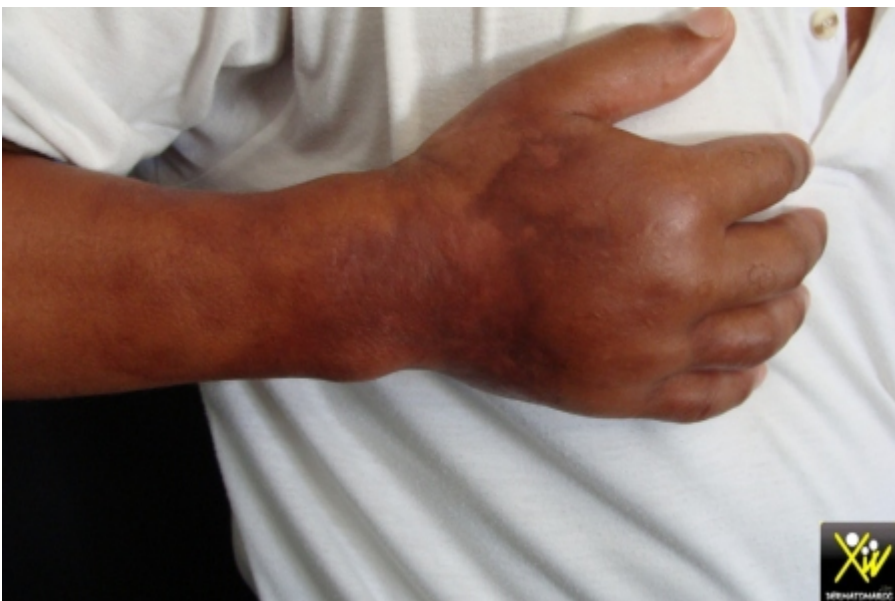

Cette raideur s'est installée brutalement après un bricolage de peinture des murs à domicile.

L'induration de la peau est majeure.

Quel est votre diagnostic?

Conduite pratique (solution).

Conduite pratique (solution).

Fasciite à éosinophile de Schulman. La confirmation est histologique. Les corticoïdes per os dans ce cas n'ont pas amélioré la situation.