

Post streptococcique



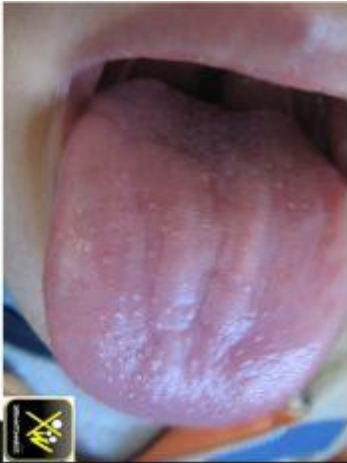

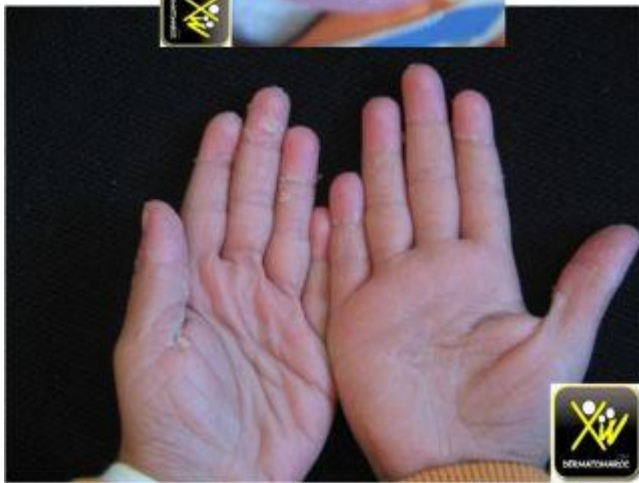

Cet enfant consulte pour une desquamation palmaire et une langue à papilles hypertrophiées. à quoi vous pensez?

Conduite pratique (Solution)

Conduite pratique (Solution)

la scarlatine

cet desquamation a été précédée par une angine non traitée. la langue était rouge framboise, et la desquamation intéresse aussi les plantes.

