

Plaque verruqueuse de l'annulaire.

Ce patient consulte pour une Plaque verruqueuse de l'annulaire qui est résistant aux traitements symptomatiques prescrits.



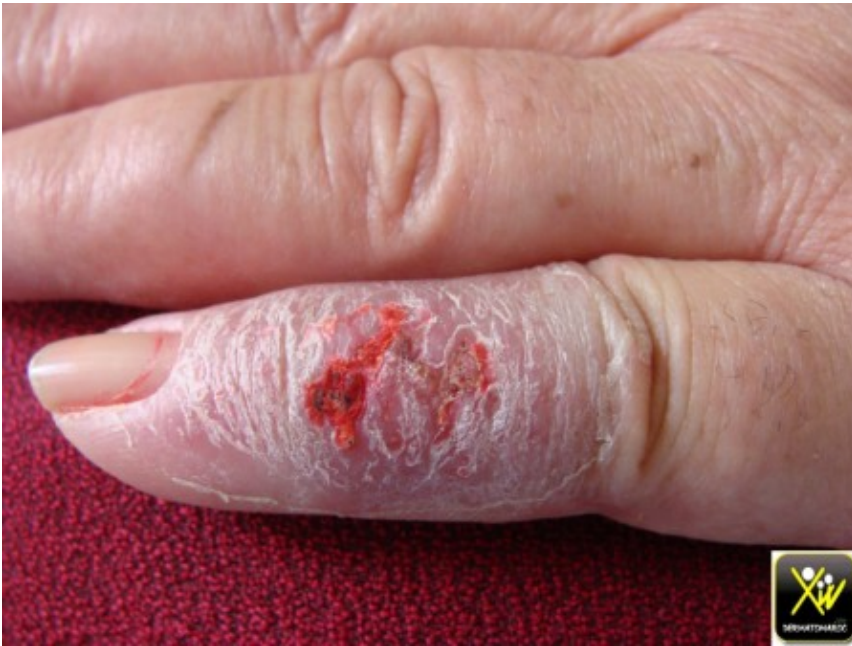

Plaque verruqueuse de l'annulaire



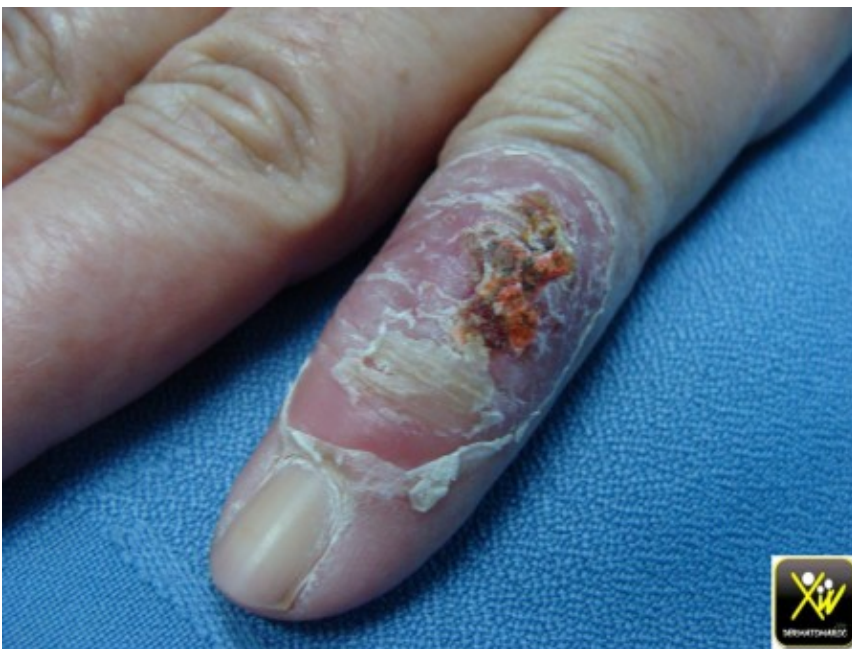

Plaque verruqueuse de l'annulaire

A quoi vous pensez et que faire?

Conduite pratique (solution)

Conduite pratique (solution)

Tuberculose cutanée

La biopsie cutanée pour confirmation histologique.