

Plaques psoriasiformes

Cet homme consulte pour une plaque psoriasiforme isolée



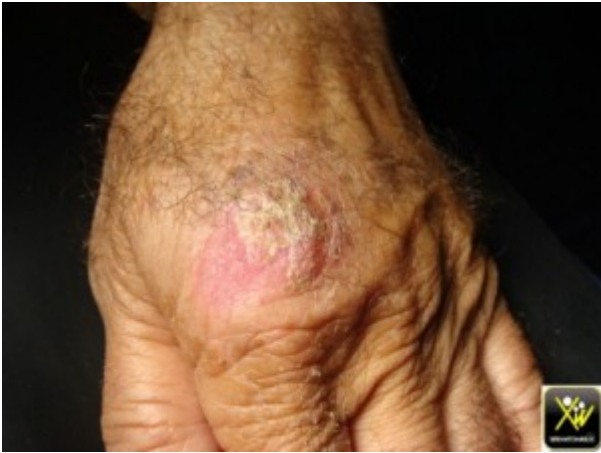

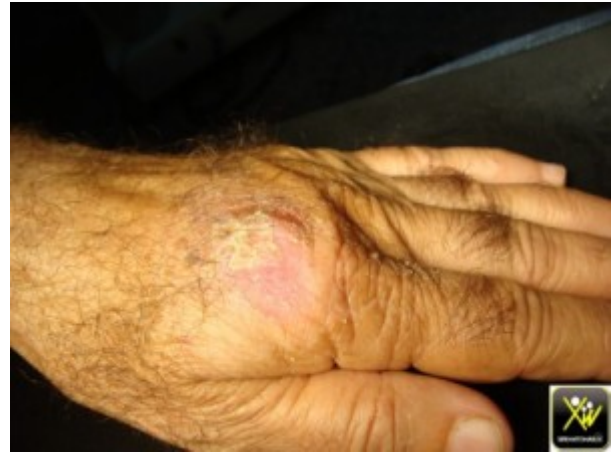

du dos de la main.

A quoi vous pensez?

Conduite pratique(solution)

Conduite pratique(solution)

Maladie de Bowen

En plus de l'implication du virus HPV, la contribution solaire n'est pas négligeable. Il s'agit d'un carcinome in situ.