

Petite simulatrice !



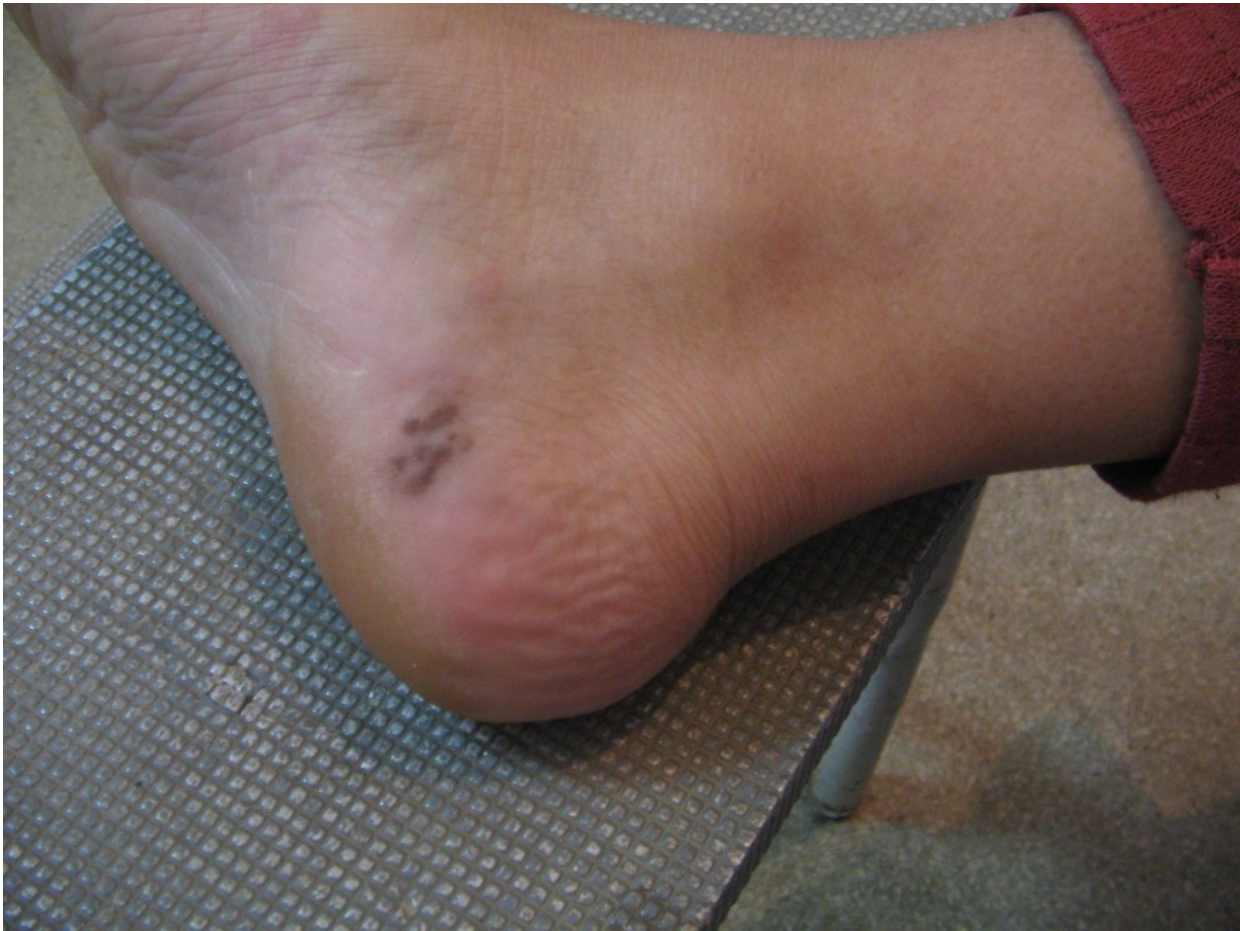

Un jeune sportif consulte pour une plaque pigmentée plantaire.
Quel est votre diagnostic et la conduite à tenir ?

Conduite pratique (Solution)

Conduite pratique (Solution)

Pseudochromidrose plantaire « hématome intra cornée »

Il s'agit de dépôts de pigments sanguins secondaires aux microhématomes traumatiques.

L'abstention est de règle, mais le curetage fait disparaître la tache et élimine le diagnostic de mélanome.

