

Métastases scrotales ou non.

Eruptions de papules pierreuses scrotales chez un jeune suivi pour adénocarcinome du colon.





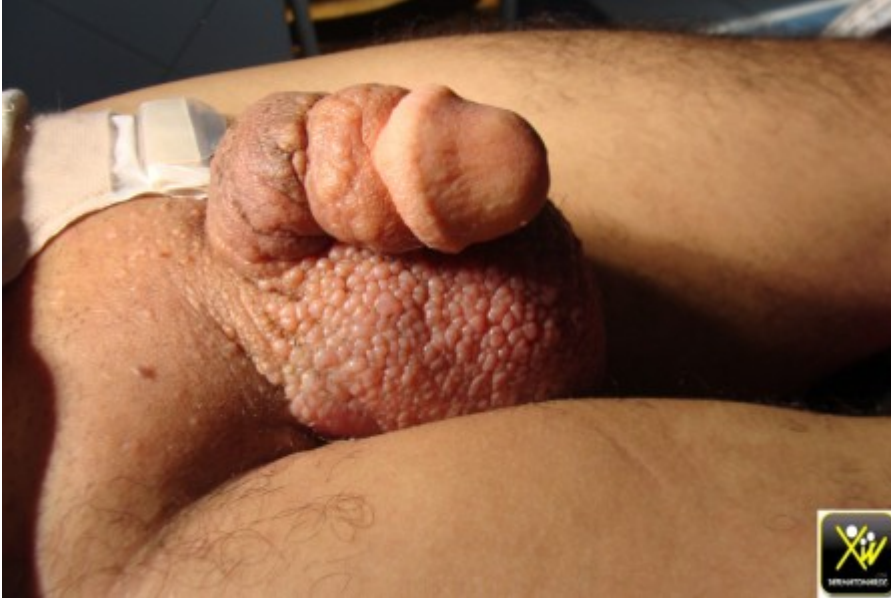

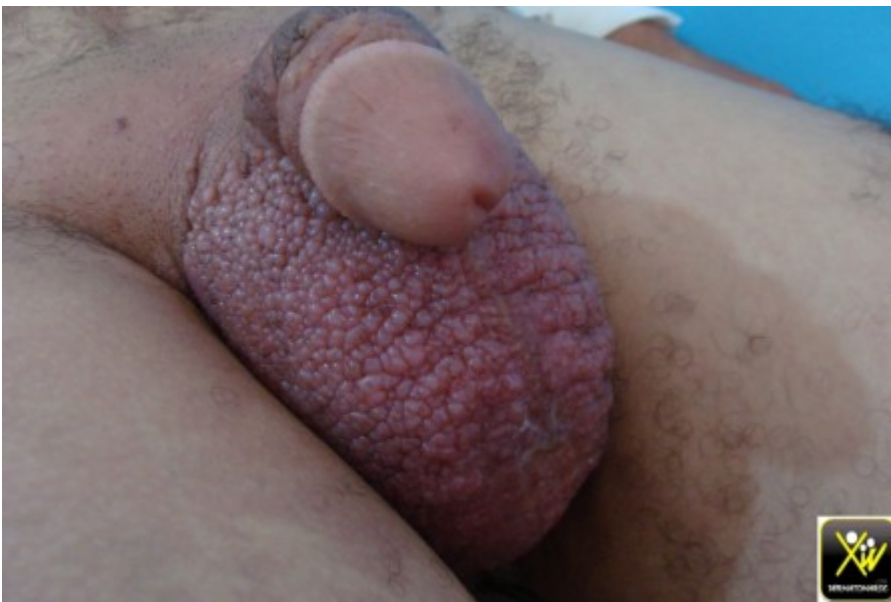

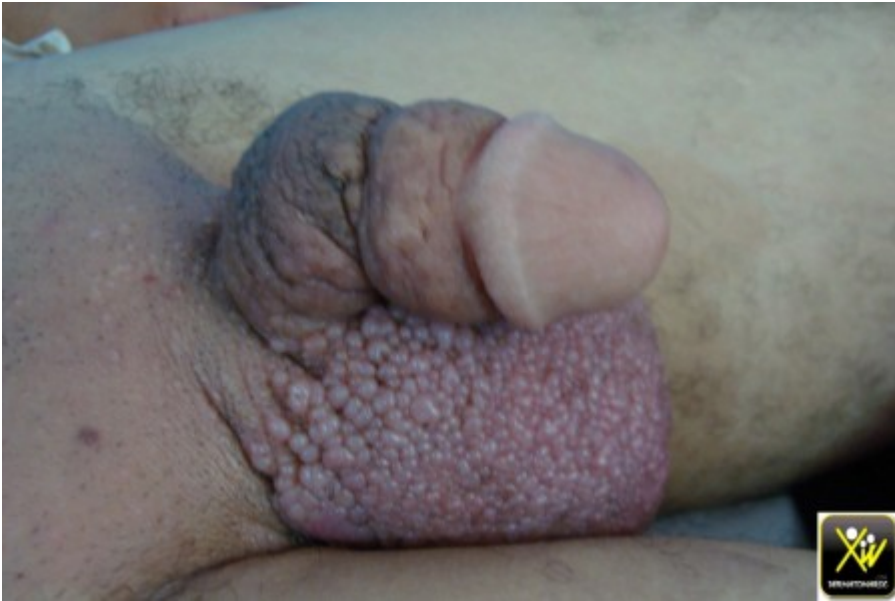

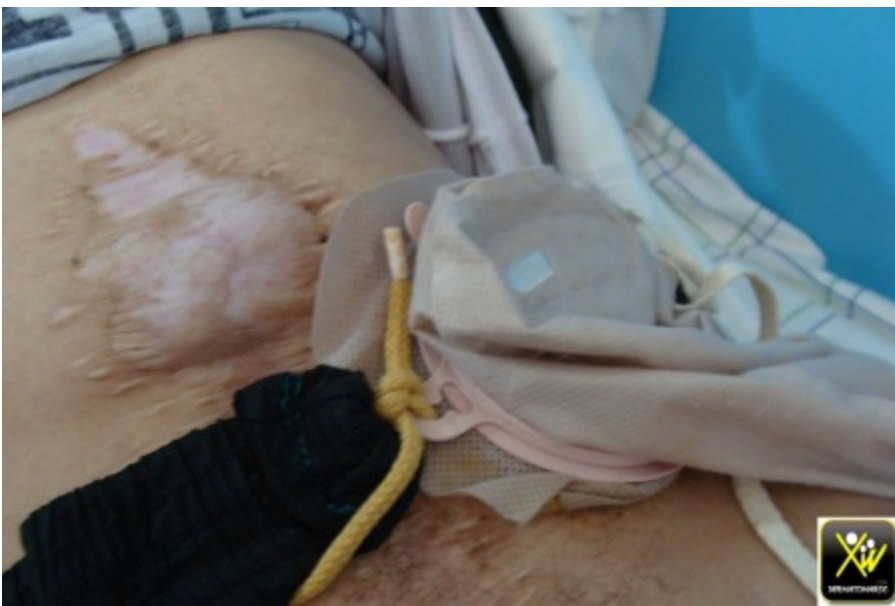

La biopsie est formelle, il s'agit de fibrose sans signes spécifiques.