

Membres raides et violacés.

Cet homme consulta pour des Membres raides et violacés.



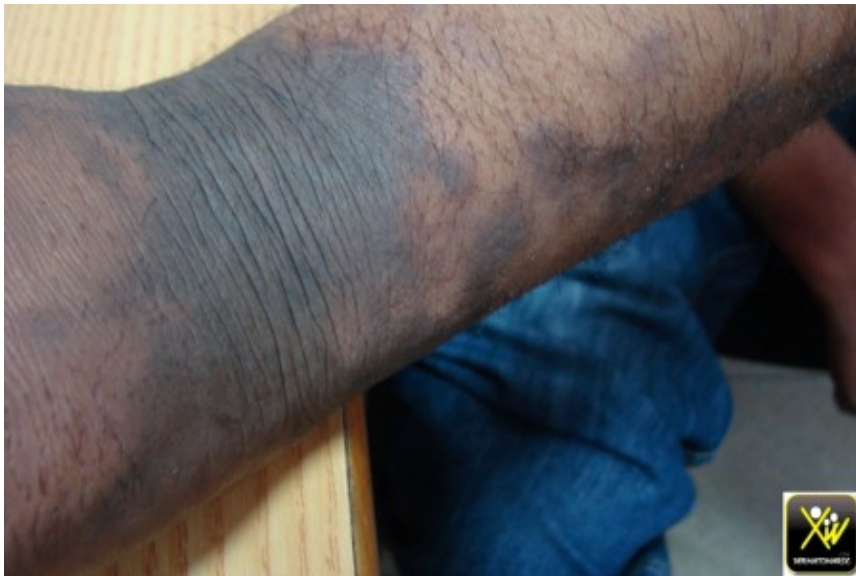

Membres raides et violacés.



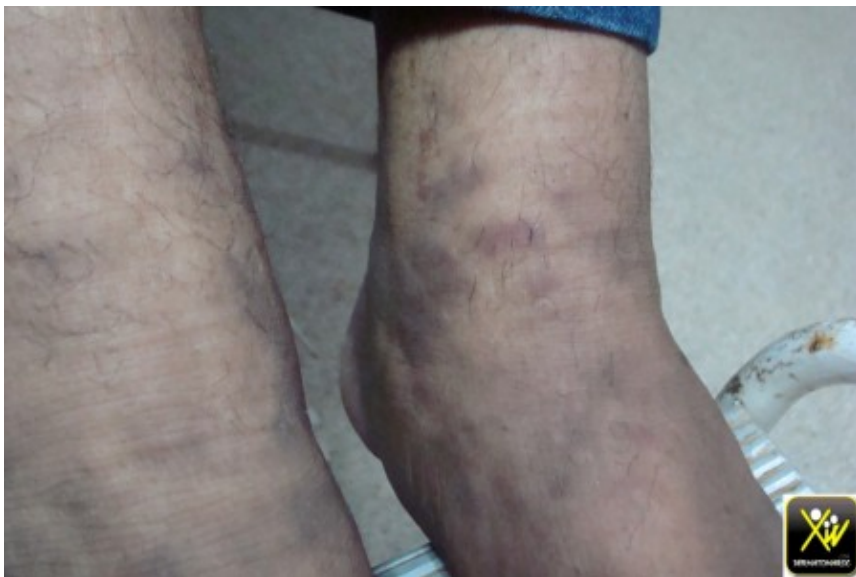

Membres raides et violacés.





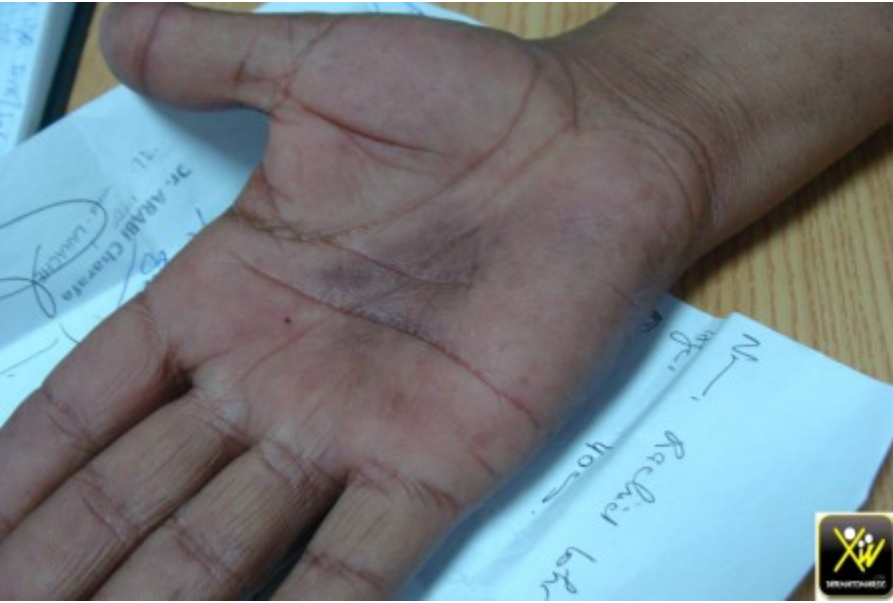

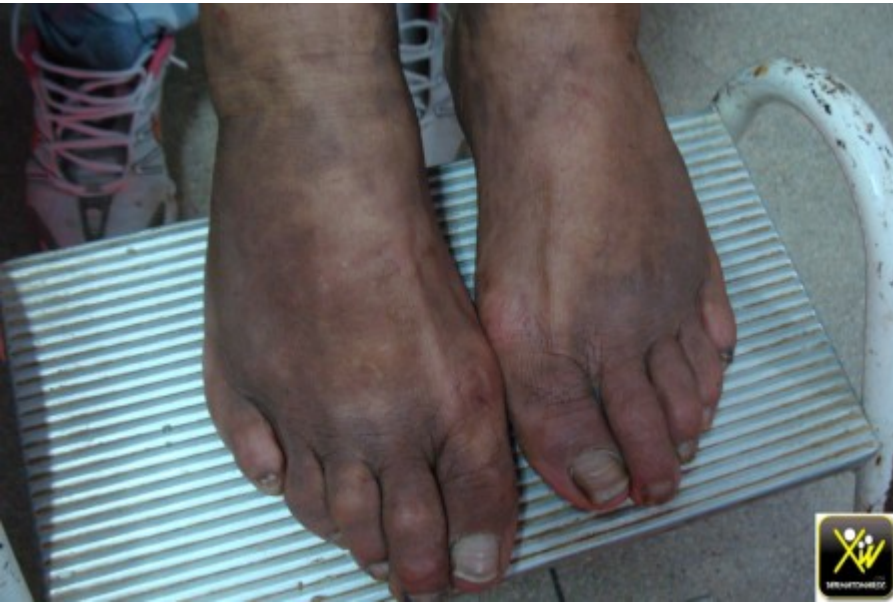

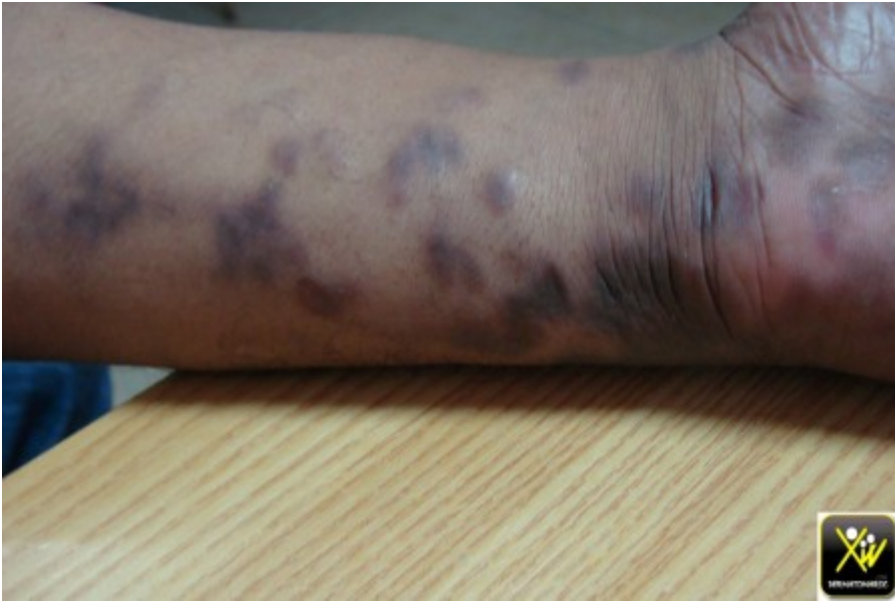

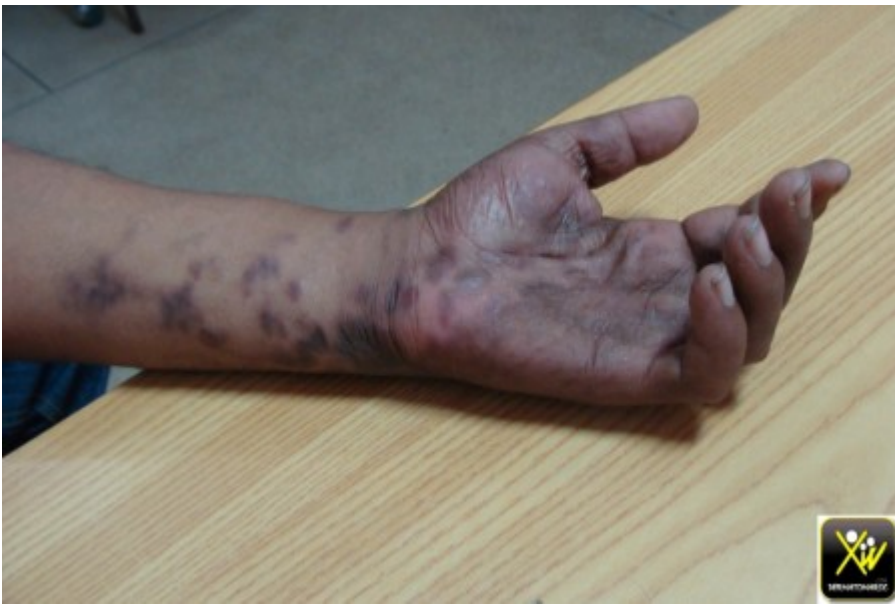

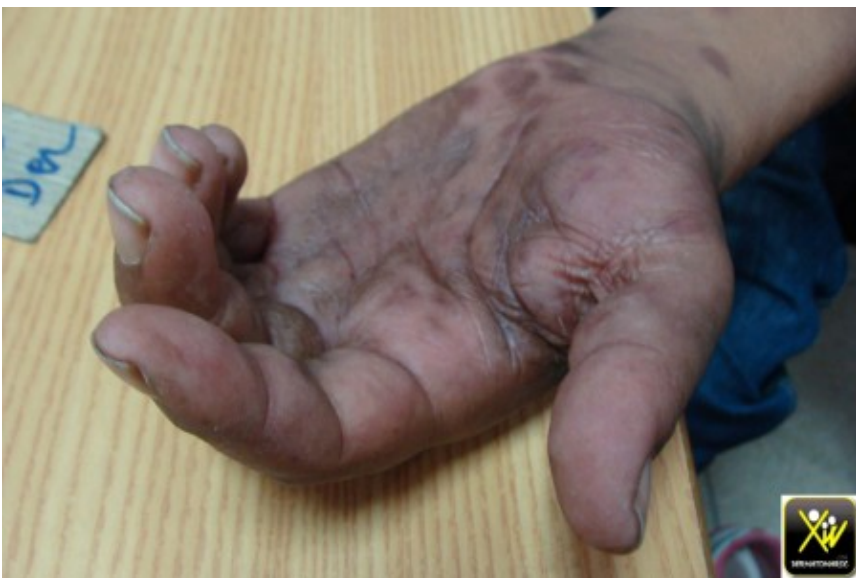

Membres raides et violacés.

L'examen trouve une rigidité des membres supérieurs qui sont couverts de plaques et de nodules violacés.

Quel est votre diagnostic?

Conduite pratique (solution)

Conduite pratique (solution)

Syndrome de Kaposi sclerodermiforme