

Macules prurigineuses en pièce de monnaie.

Cet enfant consulte pour des Macules prurigineuses en pièce de monnaie.



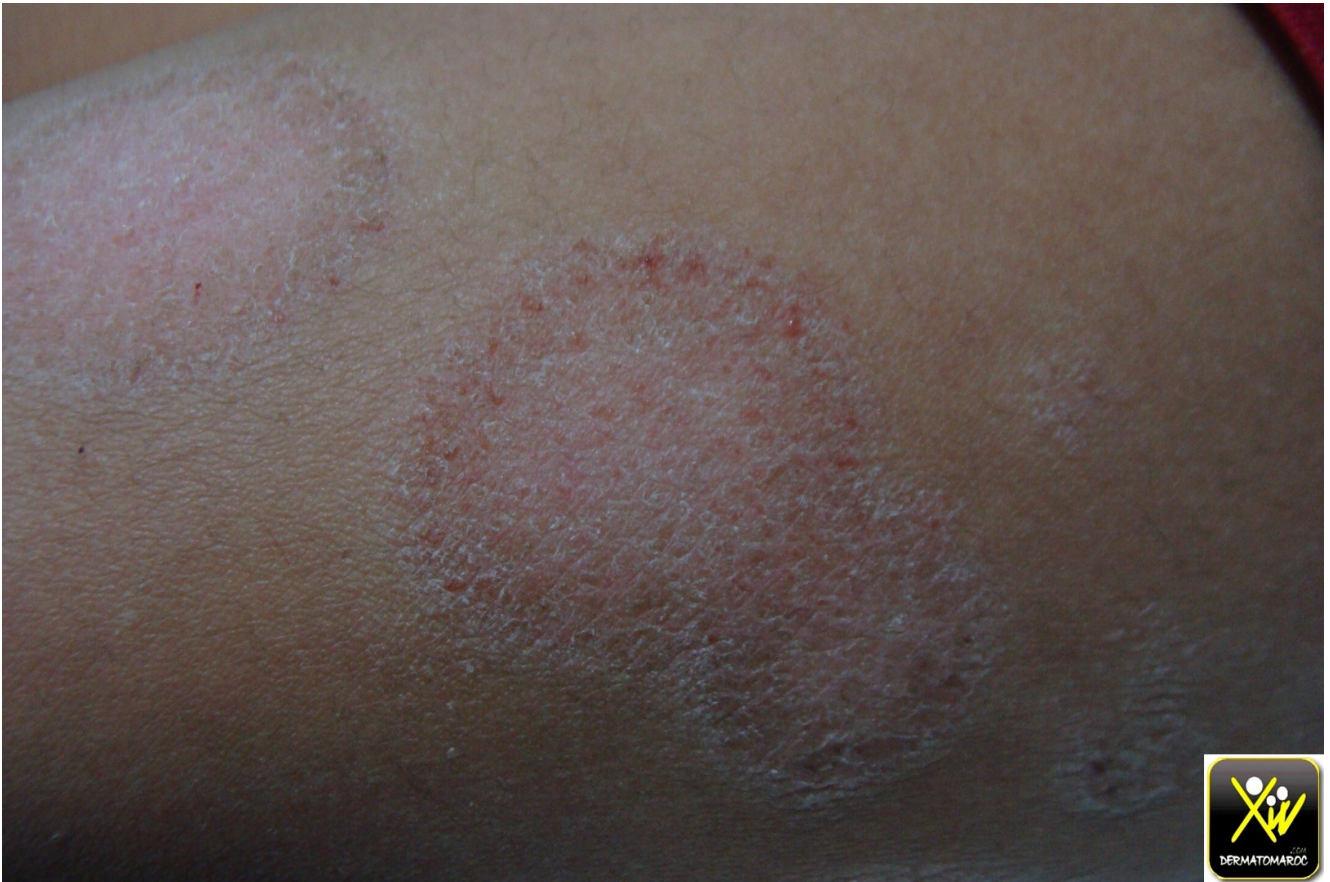

Macules prurigineuses en pièce de monnaie.



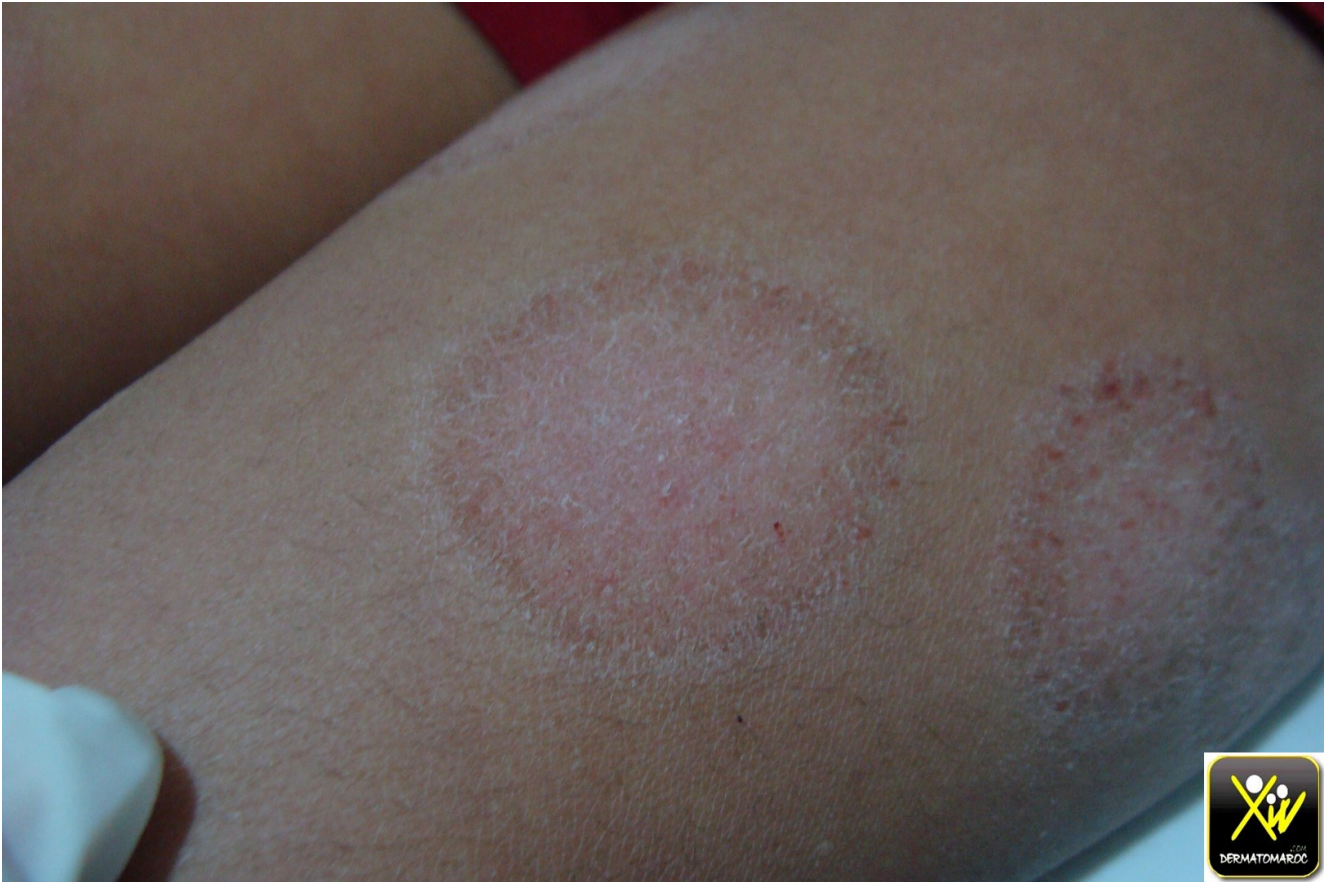

Elles sont diffuses, sèches et récidivantes.

Quel est votre diagnostic?

Conduite pratique (solution)

Conduite pratique (solution)

Eczéma nummulaire.

A traiter par des dermocorticoïdes en cas de poussées, et des émoullients en continue.