

Macule atrophique avec collerette kératosique.

Cette jeune fille consulte pour une Macule atrophique avec collerette kératosique palpable.



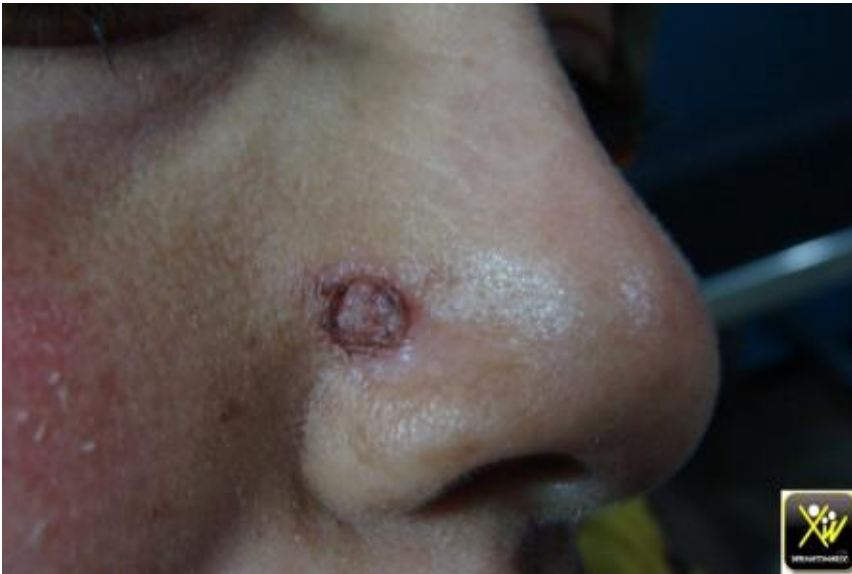

Macule atrophique avec collerette kératosique.



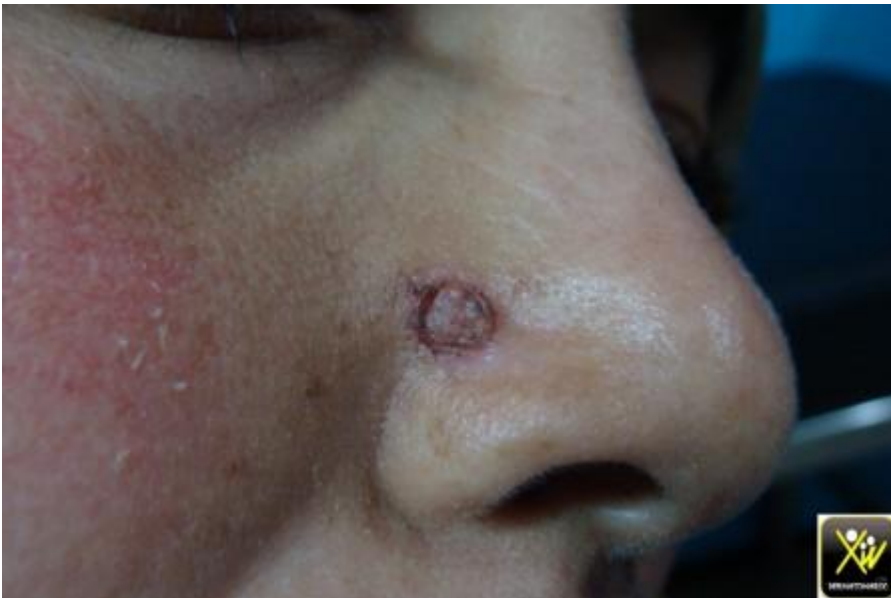

Quel diagnostic évoquer? et comment confirmer?

Conduite pratique (solution)

Conduite pratique (solution)

Porokératose de Mibelli.

La confirmation est histologique par l'image caractéristique.