

# Macule ardoisée lombaire du nouveau né.

Le motif de consultation de cette famille est une Macule ardoisée lombaire du nouveau né.





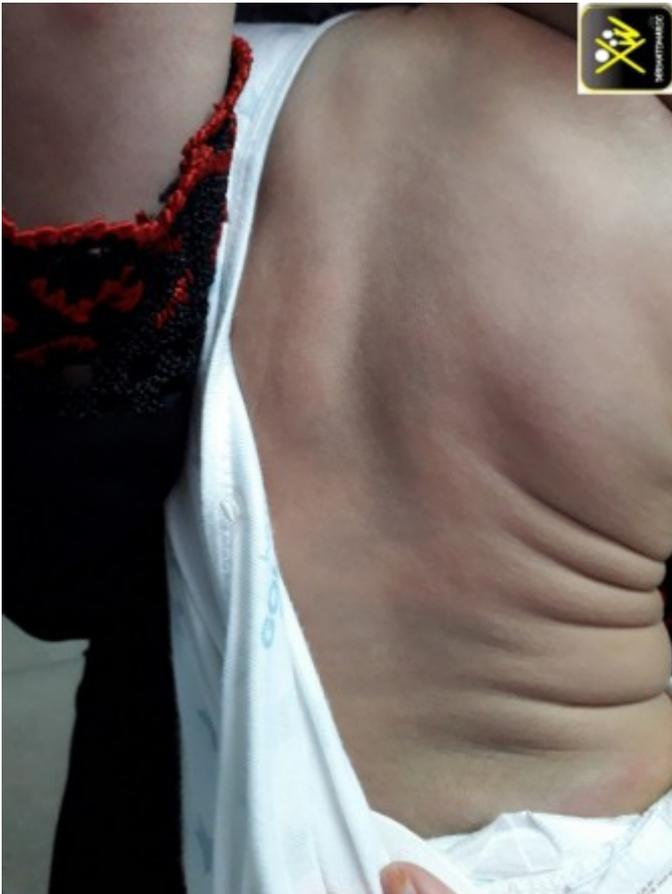

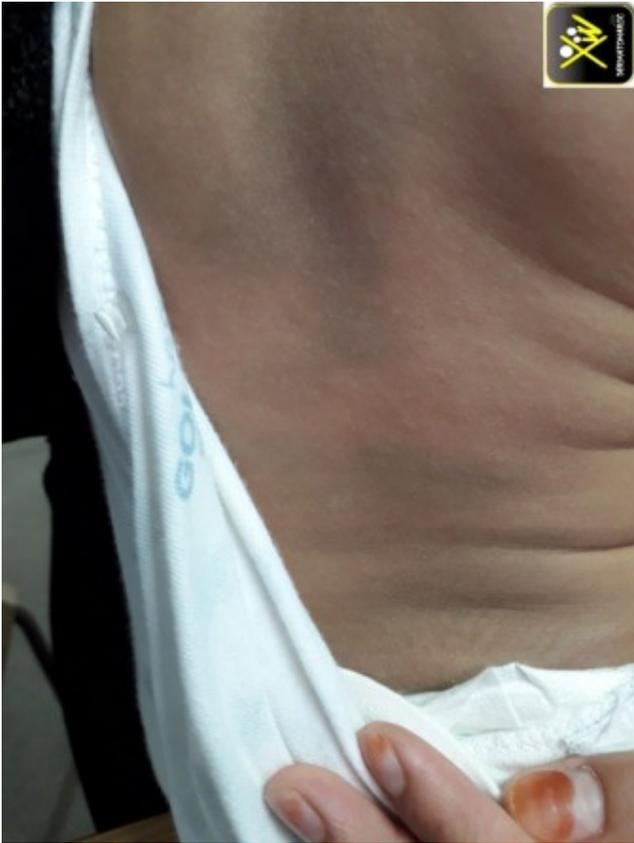

Macule ardoisée lombaire du nouveau né.

Que faut il faire?

**Conduite pratique (solution)**

**Conduite pratique (solution)**

Tache mongolique.

syn: mélanocytose congénitale dermique.

Il suffit de rassurer les parents, la tendance est la disparition spontanée.