

Lymphome et syndrome de Kaposi



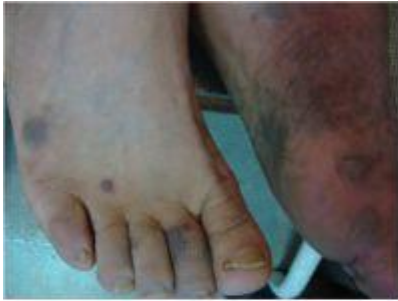

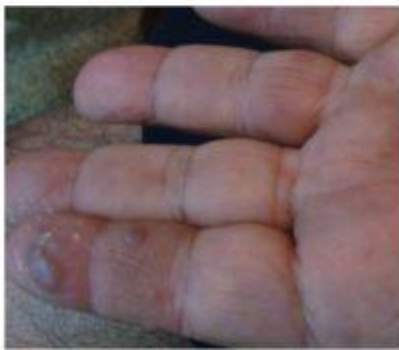

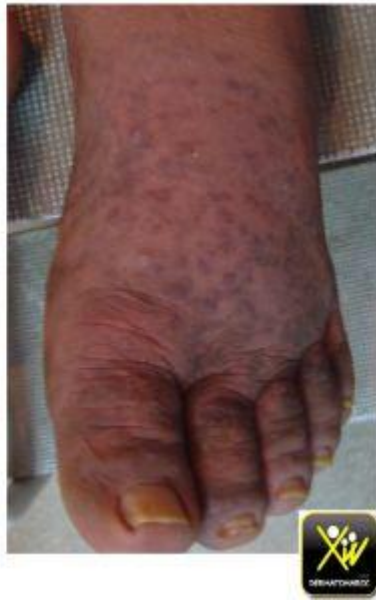

Mr Hashmi B âgé de 61 ans, consulte pour adénopathies latérocervicales, la biopsie pour anapath découvre un lymphome malin non hodgkinien « LMNH » de bas grade à petite cellule, après 6 cures de chimiothérapie, CHOP , il a bien évolué
Laissé sous celestène :1cp/j pdt 2ans, il revient pour ces plaques et nodules que l'anapath confirme comme Syndrome de Kaposi.

Ce syndrome est-il induit par immunodépression due à la corticothérapie ou un autre mal qui s'ajoute ?