

Hémangiome à topographie particulière.



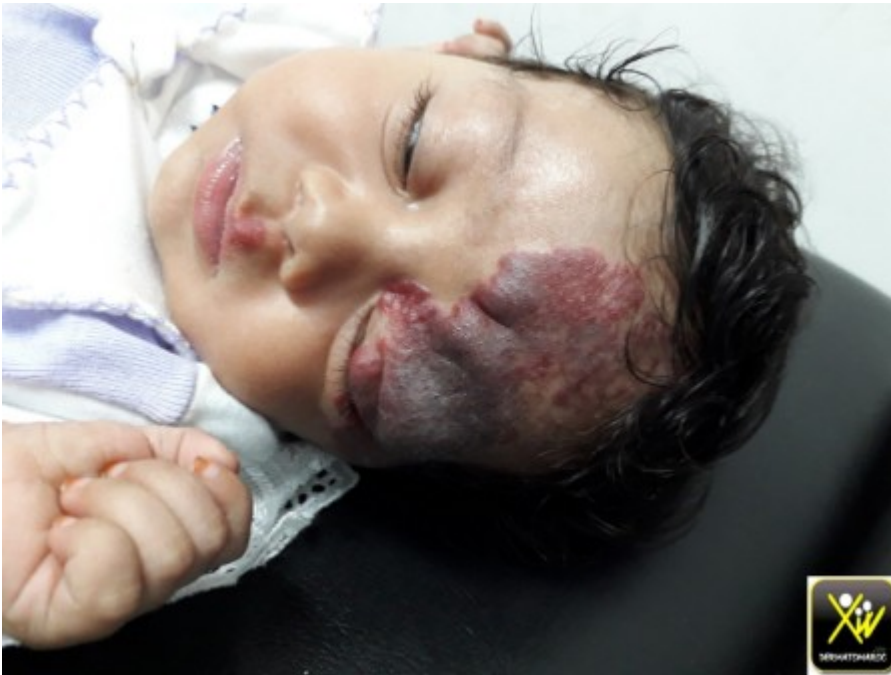

Cette topographie trigeminée, hemifaciale est à craindre surtout quand l'hémangiome est plan, le risque d'un syndrome de Sturge Weber est réel.

Cas du Dr Chorok Mansour, Pédiatre, HPLM, Larache.