

# HALE

HALE



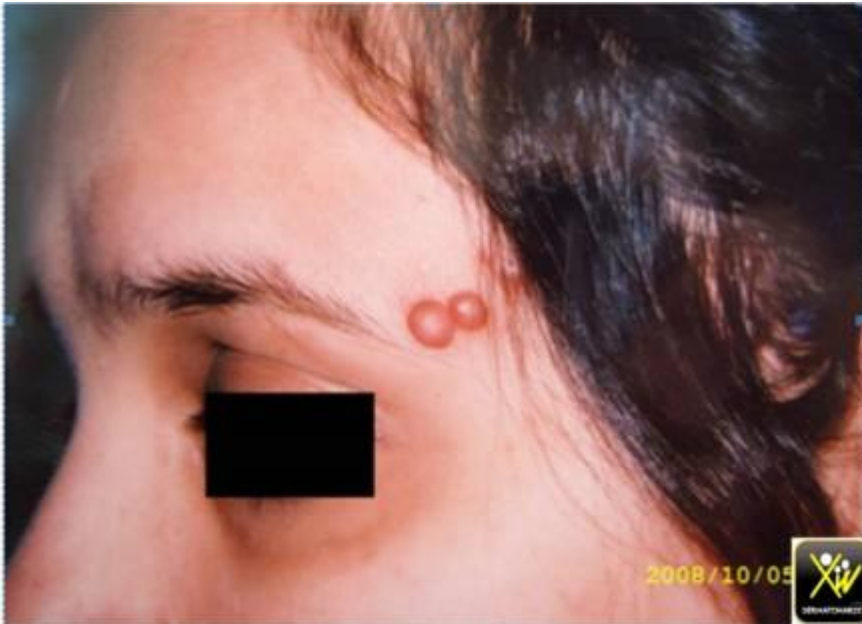

- HYPERPLASIE ANGIOLYMPHOIDE AVEC EOSINOPHILIE
- L'HALE se manifeste chez un sujet jeune par des papules ou des nodules rosés ou rouges, d'aspect parfois angiomateux, ou par des nodules sous-cutanés recouverts de peau normale.
- Les lésions siègent sur l'extrémité céphalique, avec prédilection pour les régions auriculaires, le front et le cuir chevelu.
- Histologiquement, on observe une prolifération vasculaire avec présence de vaisseaux immatures, bordés de cellules endothéliales turgescentes, (globoïdes), bombant dans la lumière et qui sont caractéristiques.
- Une éosinophilie sanguine est parfois présente.

**Dr Chellioui F.**