

Érythème polymorphe.

Lésions en cocarde a centre bulleux.



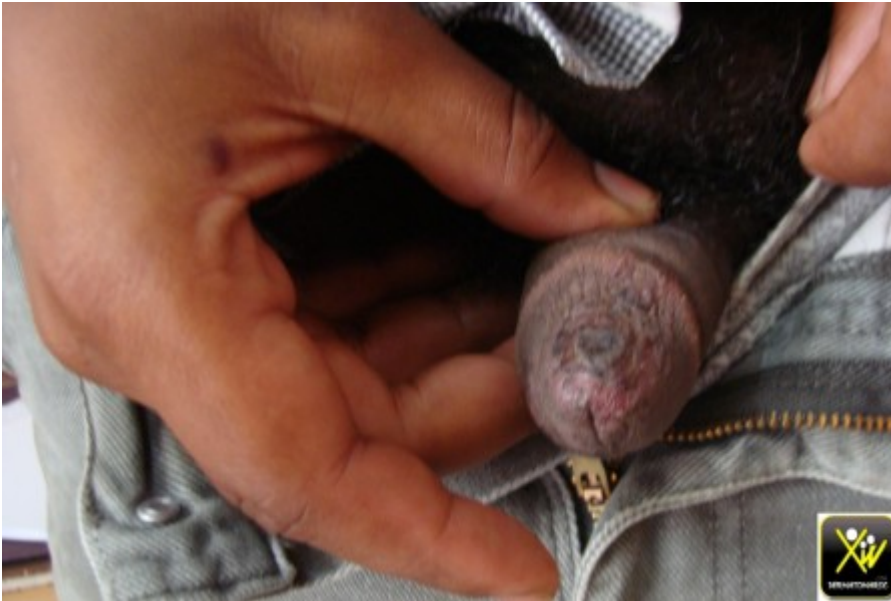

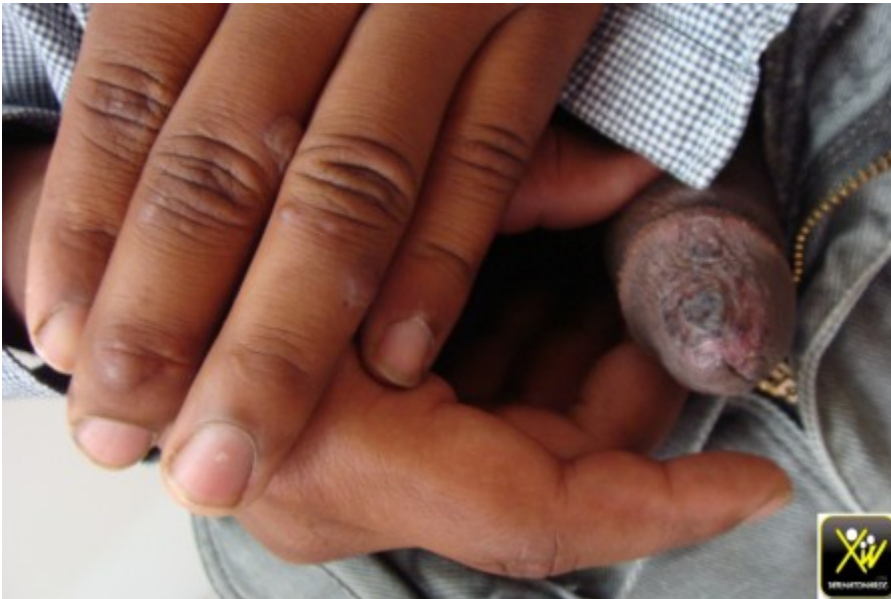

Généralement les mains sont aussi atteintes, ainsi que les pieds.

Rechercher entre autre un herpes labial.