

Érythème interphalangien et ulcérations buccales.

Cette jeune femme se présente pour une altération de l'état général un Érythème interphalangien, des ulcérations buccales et photosensibilité du décolleté et de la face.



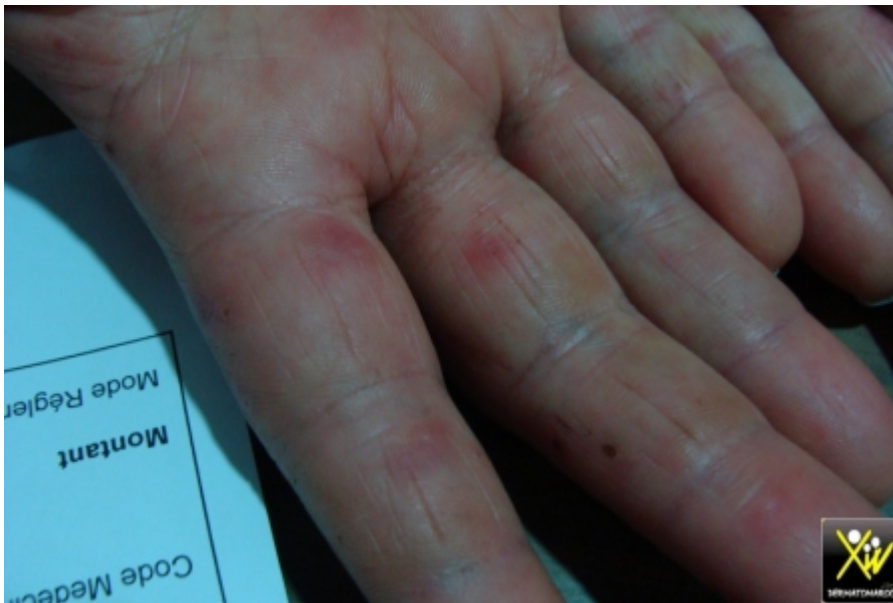

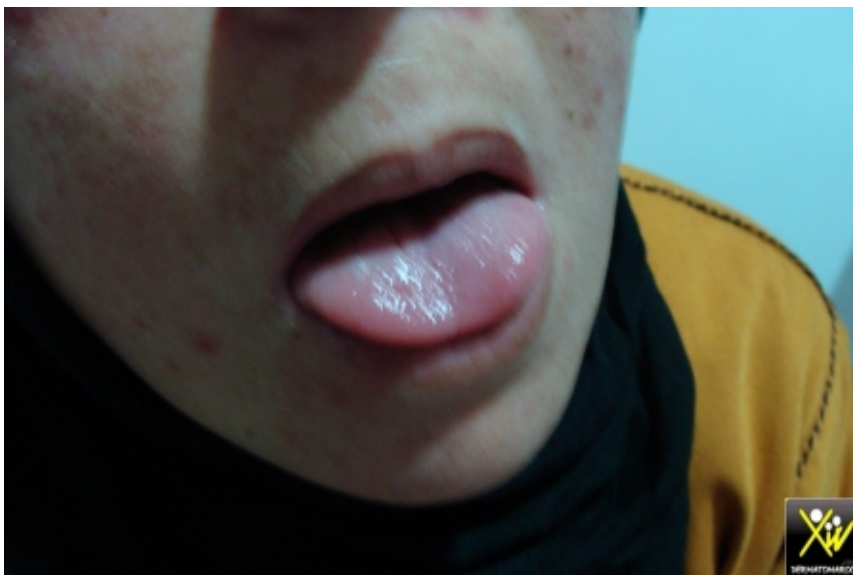

Érythème interphalangien et ulcérations buccales



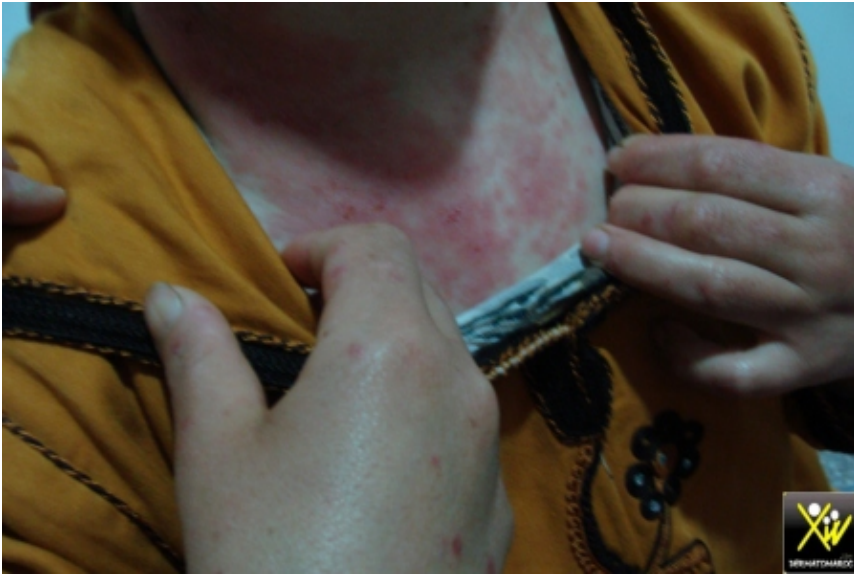

Photosensibilité.

A quoi vous pensez?

Conduite pratique (solution).

Conduite pratique (solution).

Lupus systémique.