

# Érythème extensif en anneau.

A quoi vous pensez devant cet Érythème extensif en anneau.



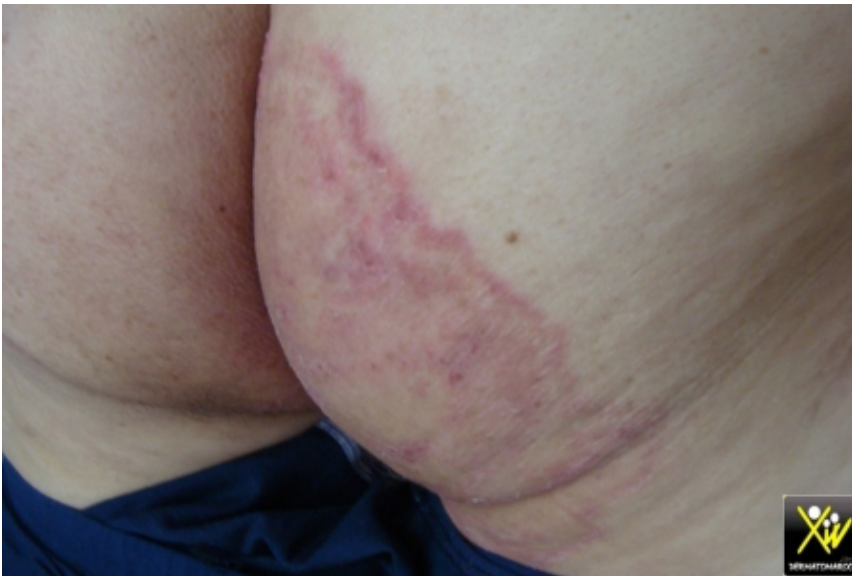

Érythème extensif en anneau

Que rechercher et comment traiter?

**Conduite pratique (solution).**

**Conduite pratique (solution).**

« Eczéma » marginé de Hebra, dermatophytie.

Rechercher un foyer de contagion, intertrigo inter orteils, onychomycose..



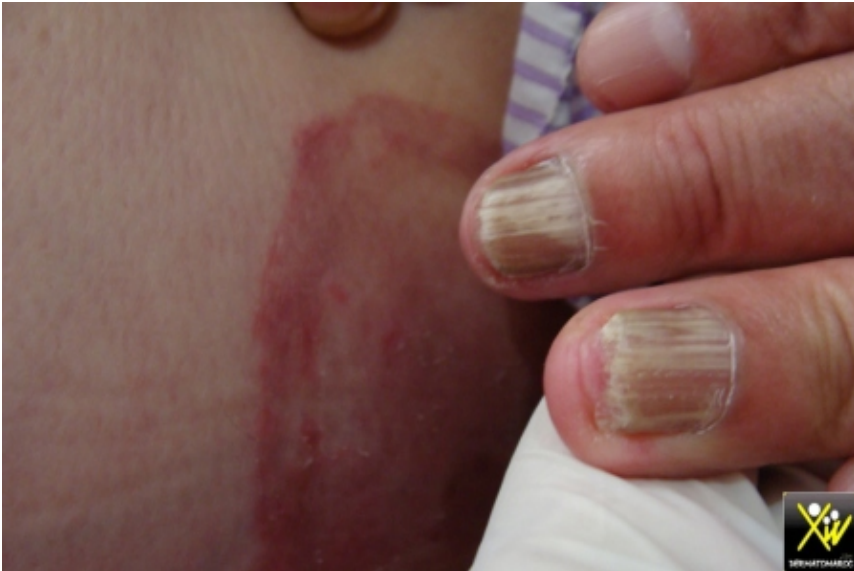

Atteinte unguéale associée.



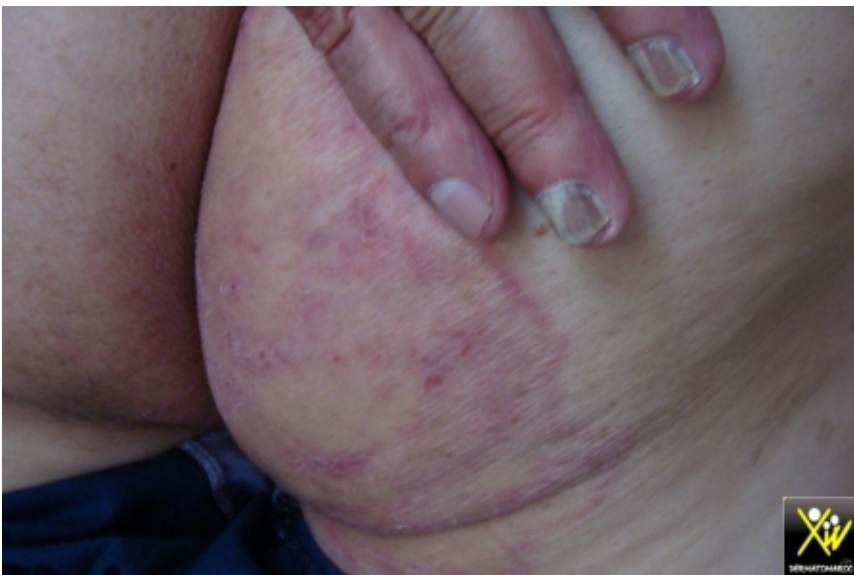

Atteinte unguéale associée.



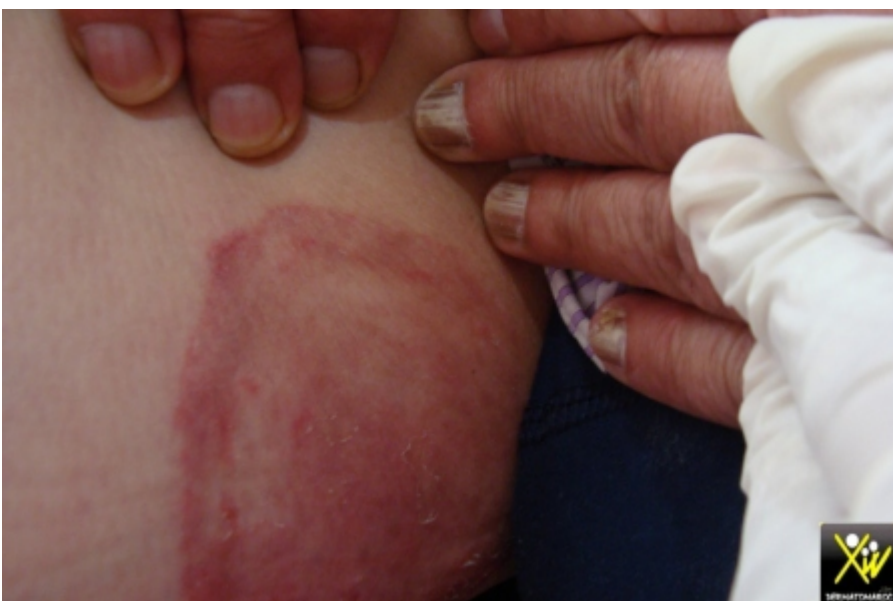

Traiter par de la terbinafine orale, traitement suffisamment prolongé s'il y a atteinte unguéale associée.

Avec des bilans hépatiques.

Hygiène, propreté et bien sécher les plis.