

Erythème et vésicule centrale.

Erythème et vésicule centrale isolés est le motif de consultation.



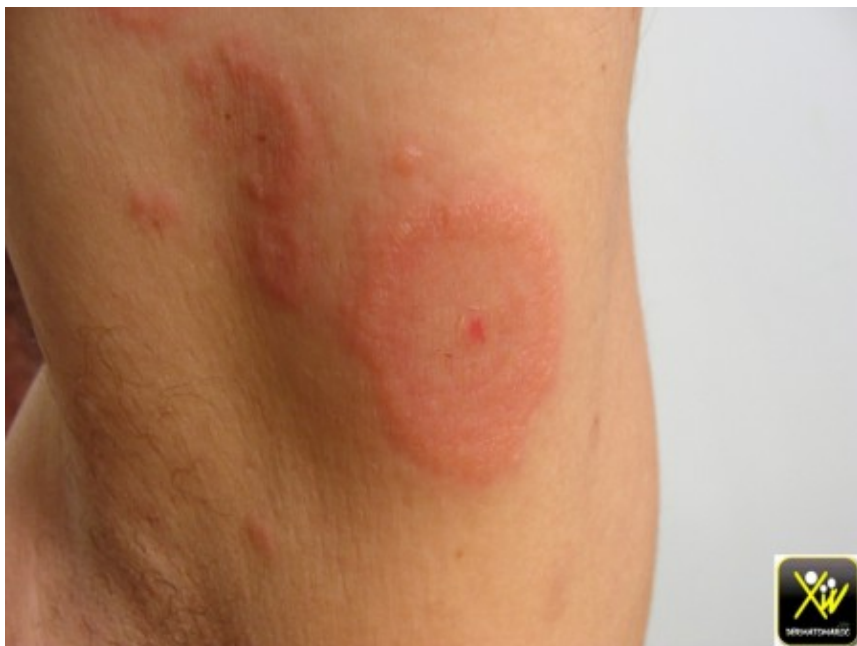

Erythème et vésicule centrale.



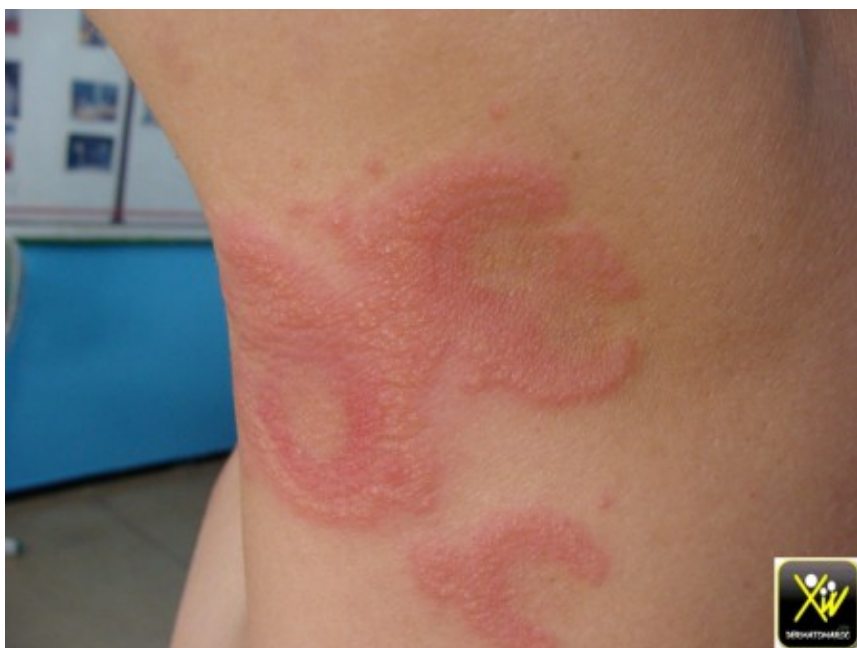

Erythème et vésicule centrale.

Quel est votre diagnostic?

Conduite pratique (solution)

Conduite pratique (solution)

Erythème polymorphe. Dans ce cas il s'agit d'une toxidermie à l'acetyl salicylique.