

# Erythème desquamatif



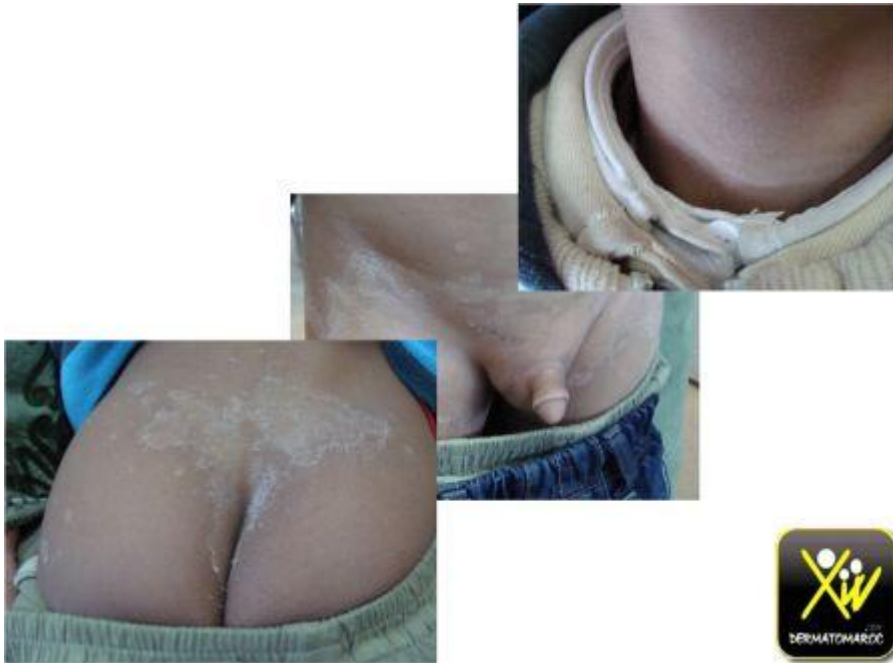

Un enfant consulte pour une desquamation fine, sortant des plis qui sont rugueux, suite à une angine fébrile. Quel est votre conduite?

**Conduite pratique (solution)**

**Conduite pratique (solution)**

Scarlatine