

# Eruption papulo nodulaire de la face.

Cette femme consulte pour une Eruption papulo nodulaire de la face associée a des plaques érythémateuses des membres.

Cette éruption est chronique et résistante au traitement déjà prescrits.



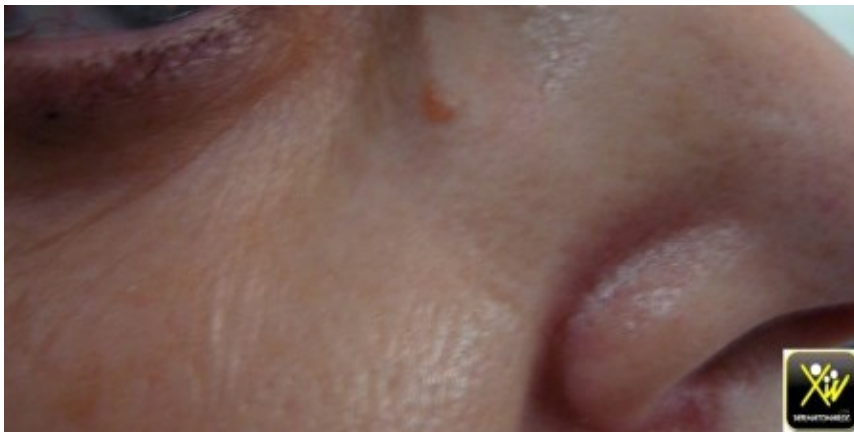

Eruption papulo nodulaire de la face.



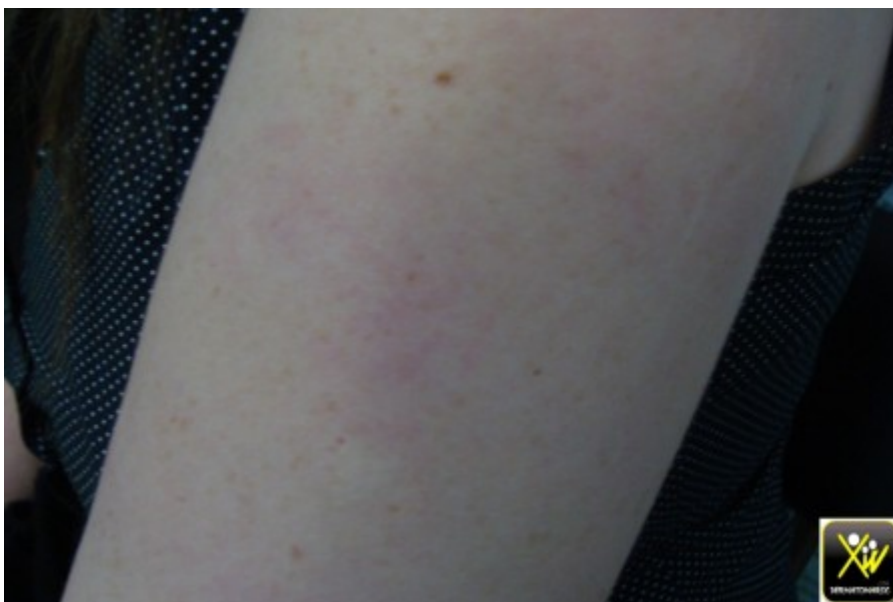

Quel diagnostic évoquer?

**Conduite pratique (solution)**

**Conduite pratique (solution)**

Sarcoïde cutanée BBS

Confirmée par l'histologie

Faire un bilan d'extension