

# Érosions palpébrales

Cette fillette fatiguée a présenté brutalement des érosions



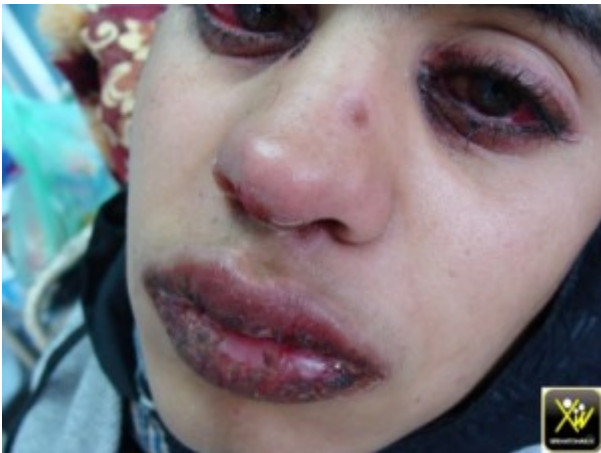

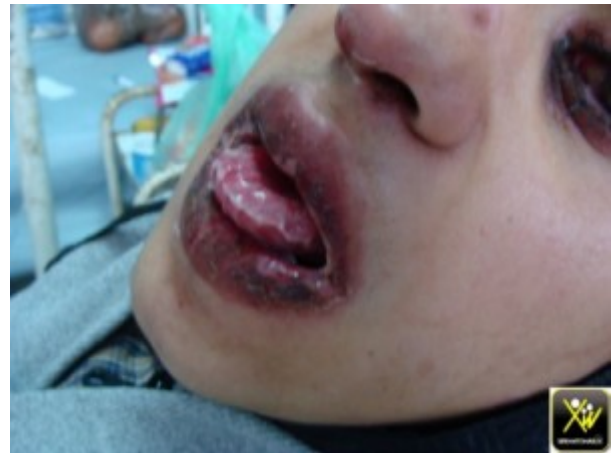

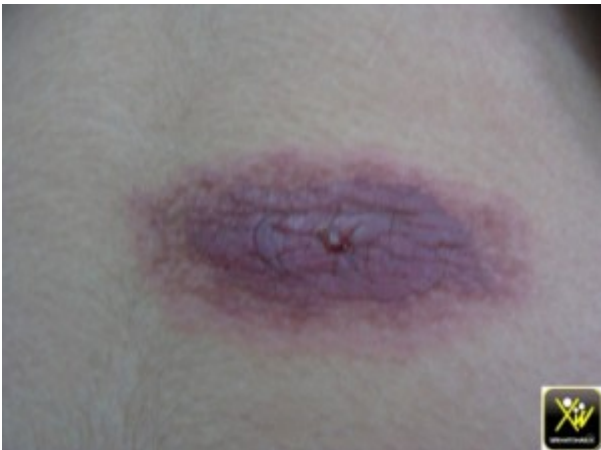

muqueuses multifocales: buccales et palpébrales, avec des lésions en cocarde a centre bulleux. Quel est votre diagnostic et votre conduite?

**Conduite pratique (solution)**

**Conduite pratique (solution)**

**Syndrome de Stevens Johnson.**

Considérer l'enfant comme un grand brûlé et agir ainsi.

Rechercher la cause qui peut être toxidermique ou infectieuse tel qu'un herpes labial.

Prêter une attention particulière à l'atteinte oculaire car elle peut garder des séquelles graves, l'avis ophtalmologique est obligatoire.